



**Cátedra de Oftalmología
Facultad de Medicina
Universidad Nacional de Tucumán**



Dra. Silvia Carrizo Dilascio

**CENTRO OFTALMOLÓGICO
UNIVERSITARIO**

Patología de Órbita



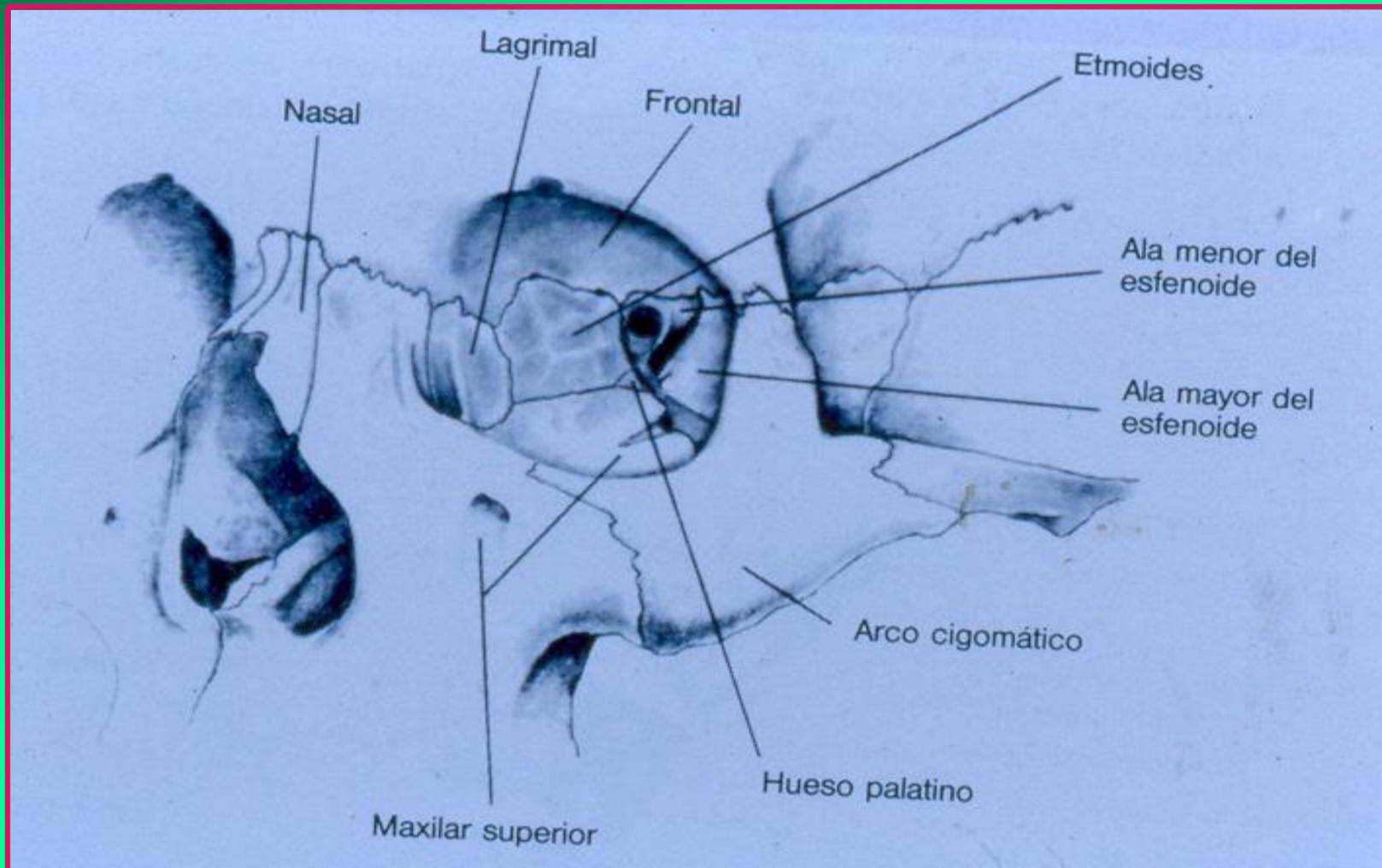

SEMIOLÓGÍA DE LA ÓRBITA



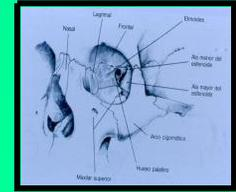

- d) Pruebas biológicas
- e) Exámenes de laboratorio
- f) Examen clínico general y especializado
- g) Exámenes anatonopatológicos y bacteriológicos



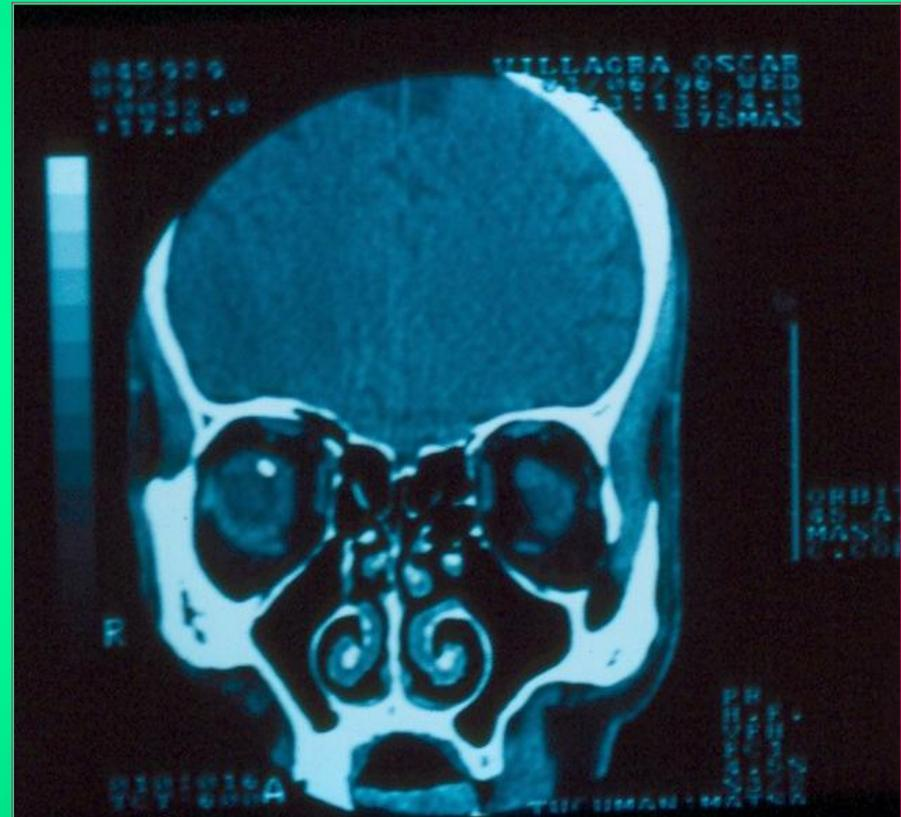

SEMIOLÓGÍA DE LA ÓRBITA



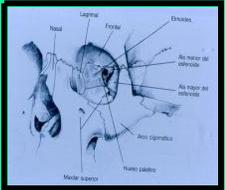

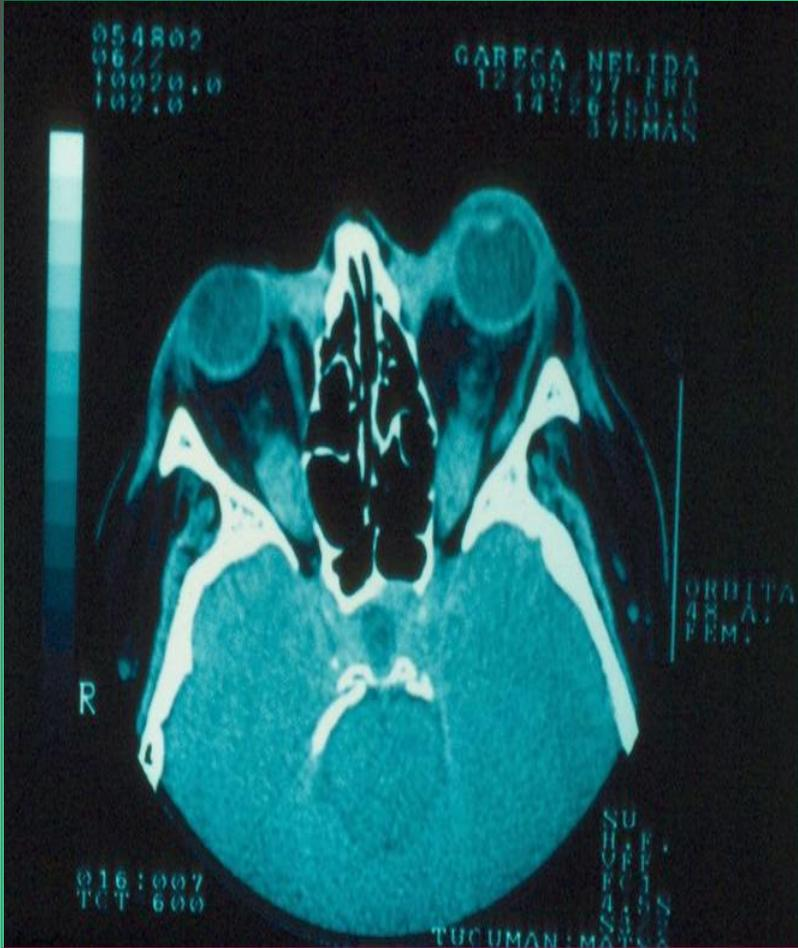

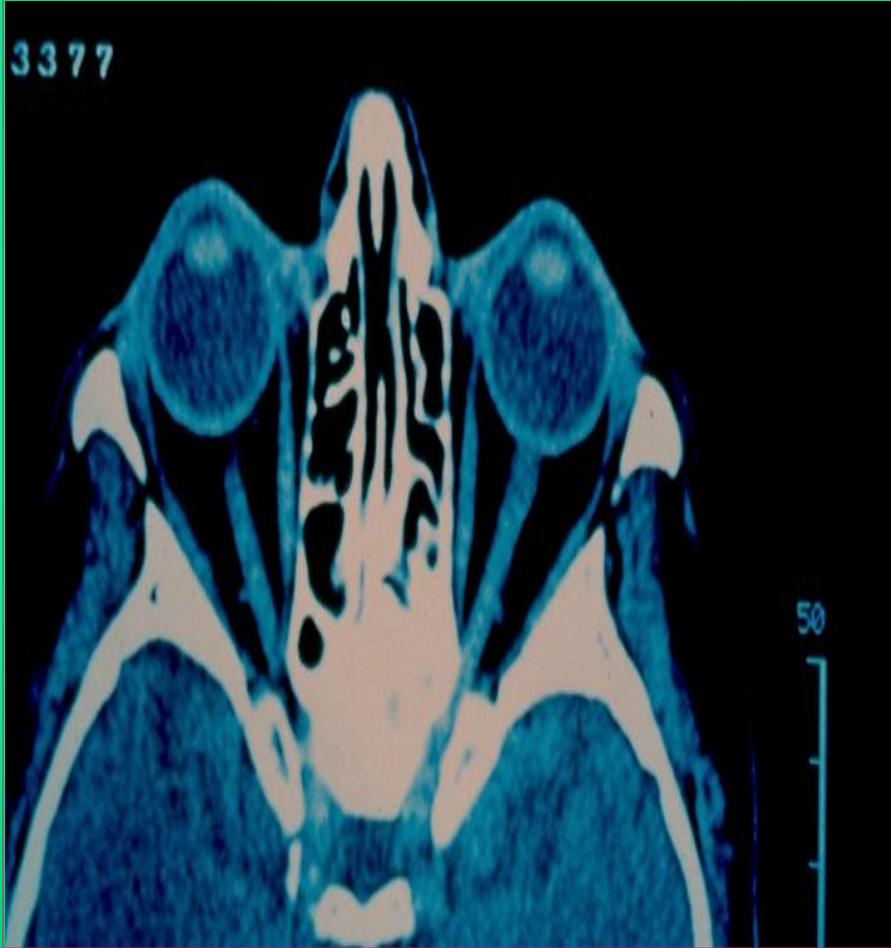

SÍNTOMAS CAPITALES DE ENFERMEDAD DE ÓRBITA



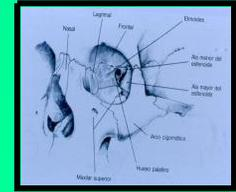

- Proptosis
- Dolor
- Diplopia
- Deterioro de la Visión

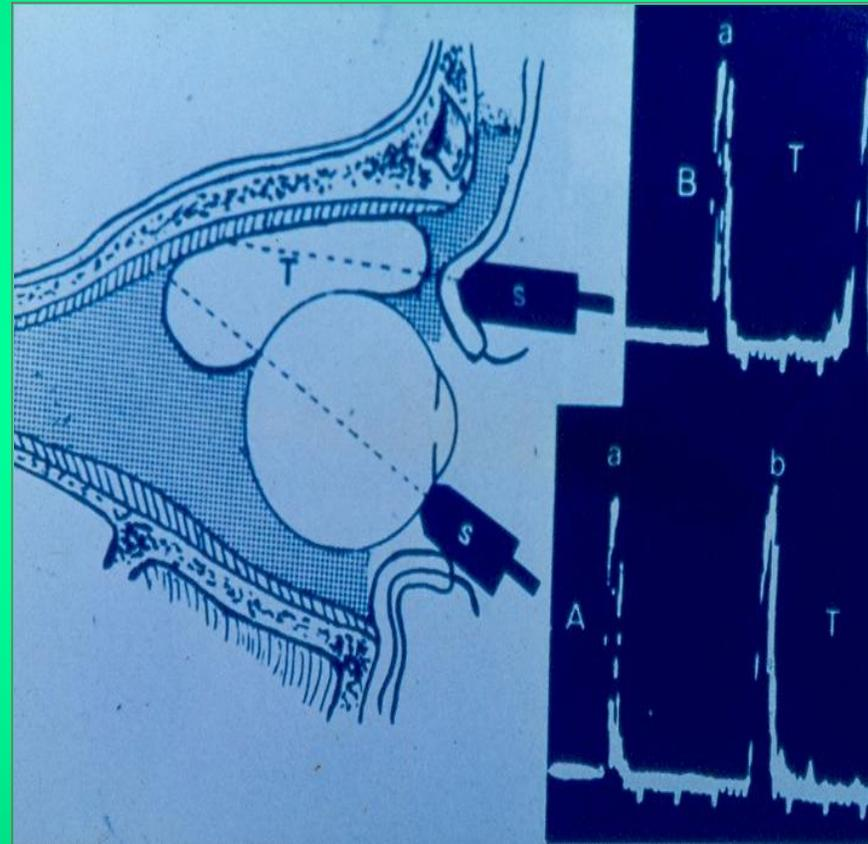

PATOLOGÍA DE LA ÓRBITA

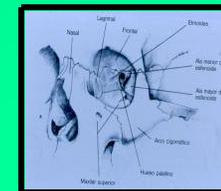

a) Exoftalmías

1. Traumáticas
2. Inflamatorias
3. TumORALES
4. Vasculares
5. Endócrinas



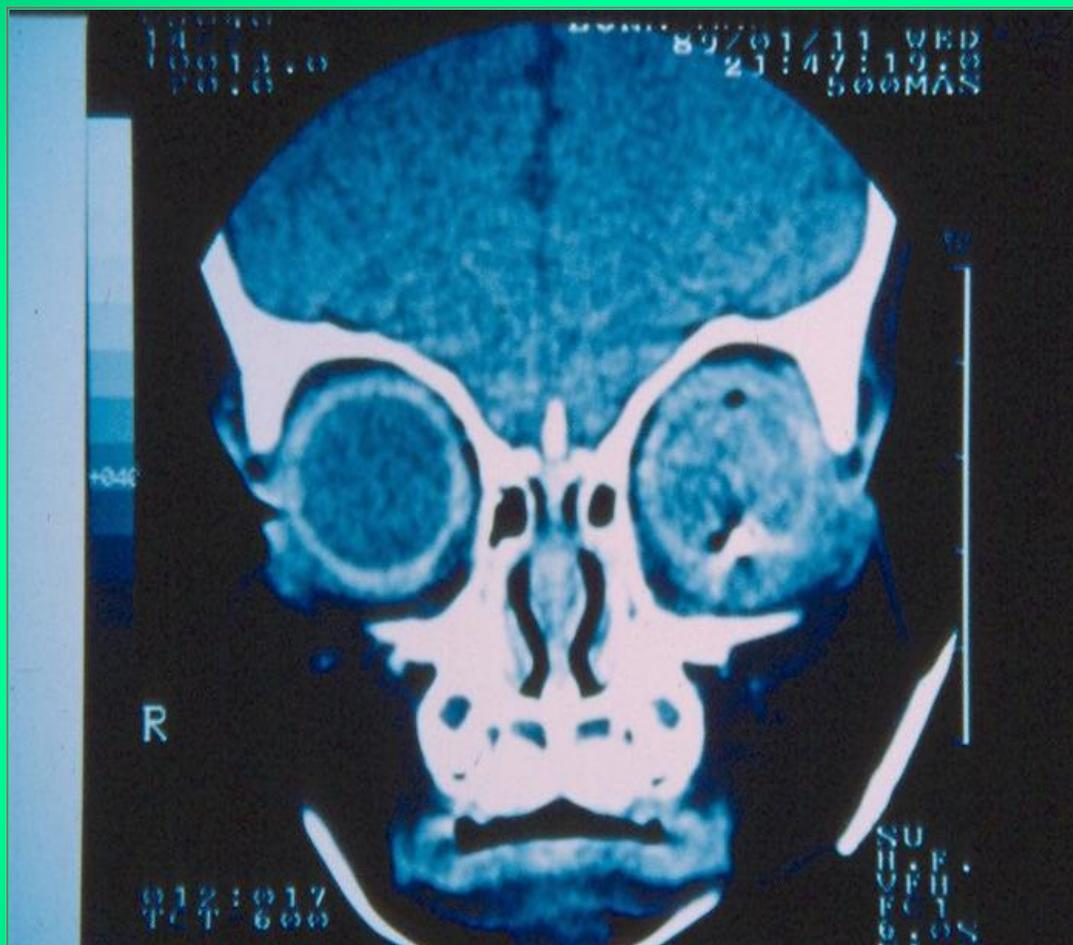

PATOLOGÍA DE LA ÓRBITA



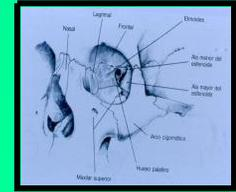

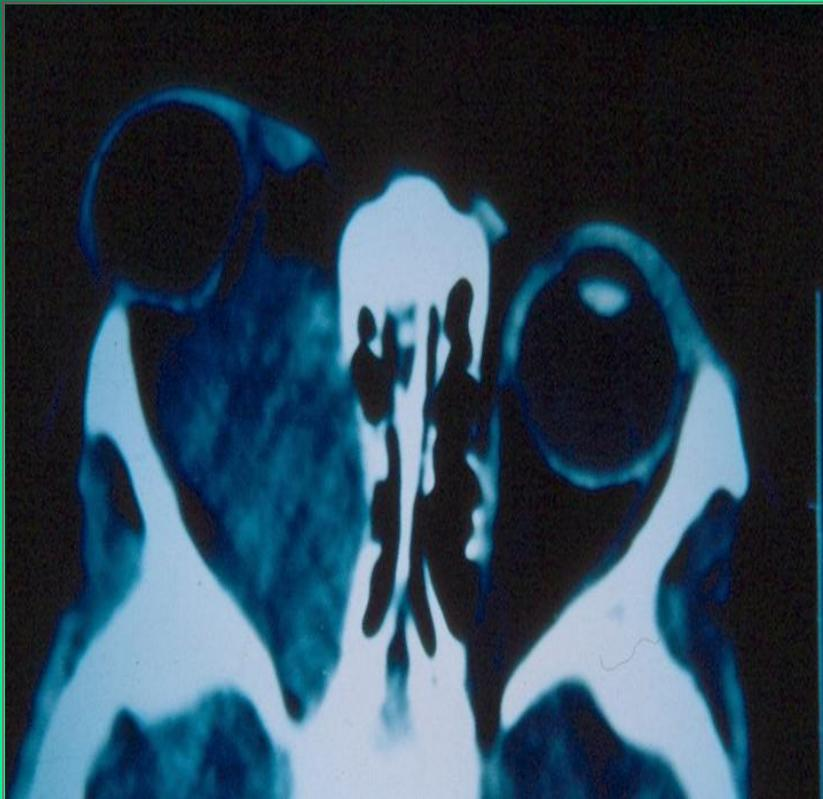

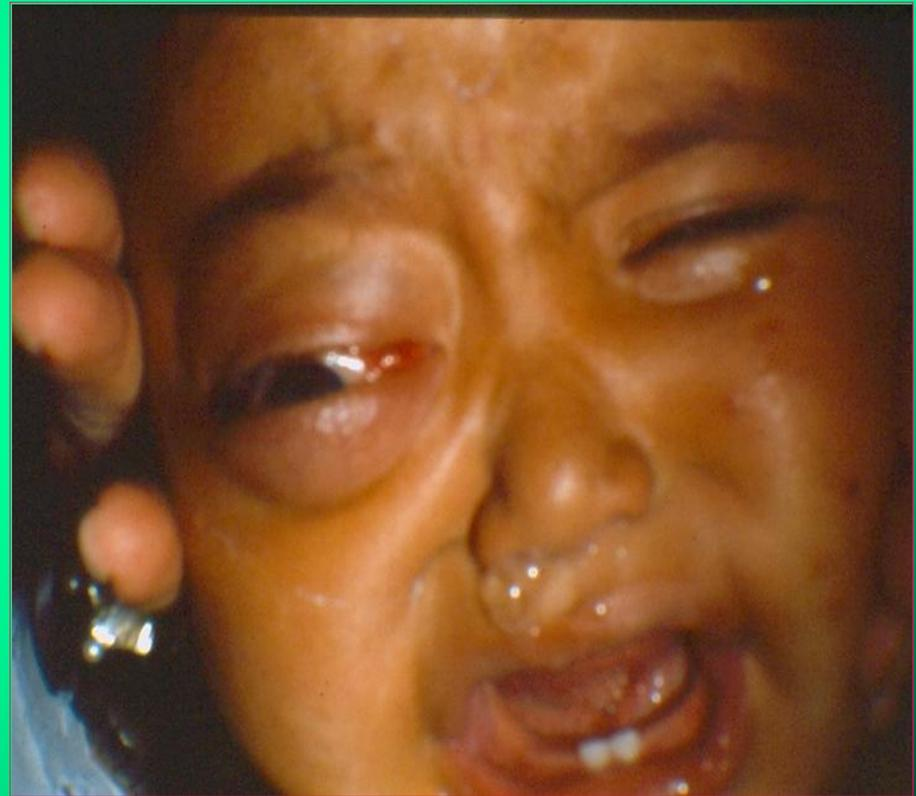

PATOLOGÍA DE LA ÓRBITA



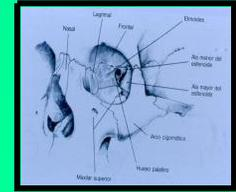

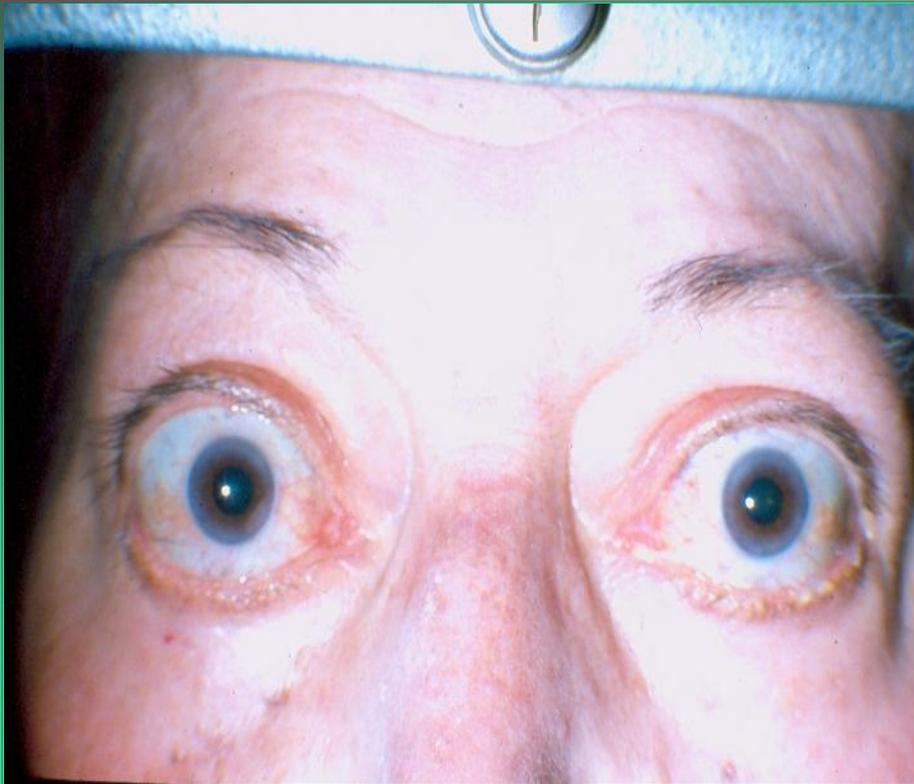

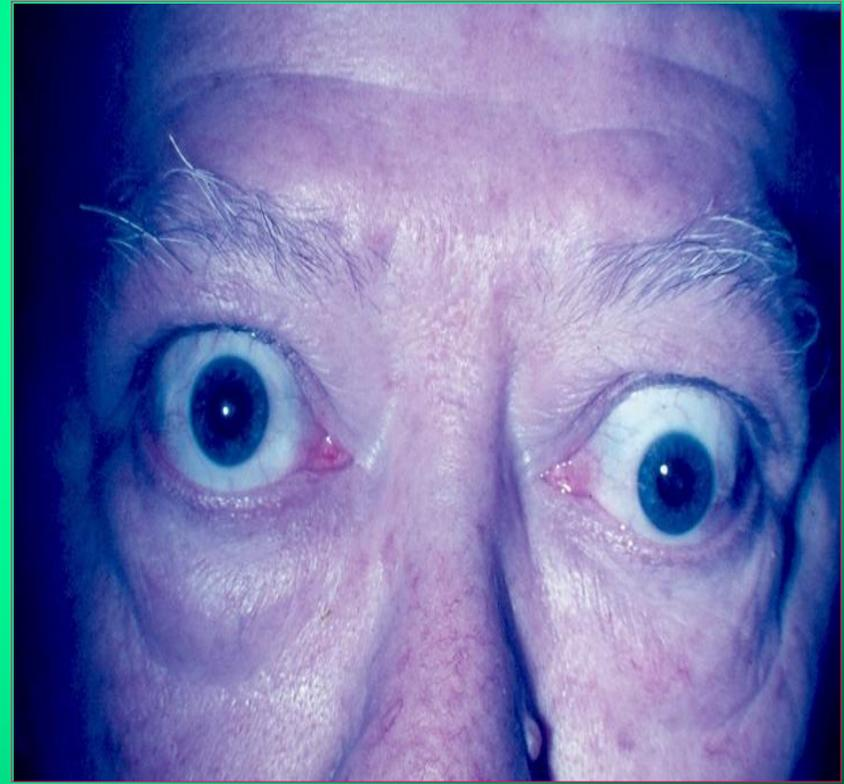

PATOLOGÍA DE LA ÓRBITA

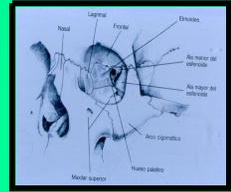

a) Enoftalmías

1. Sínd. Claude B. Horner
2. Dism. grasa orbitaria
3. Caquéticos o Desnutridos
4. Extirpaciones tumorales
5. Secuelas de traumatismos
6. Fracturas de Piso
7. Atrofia neuropática



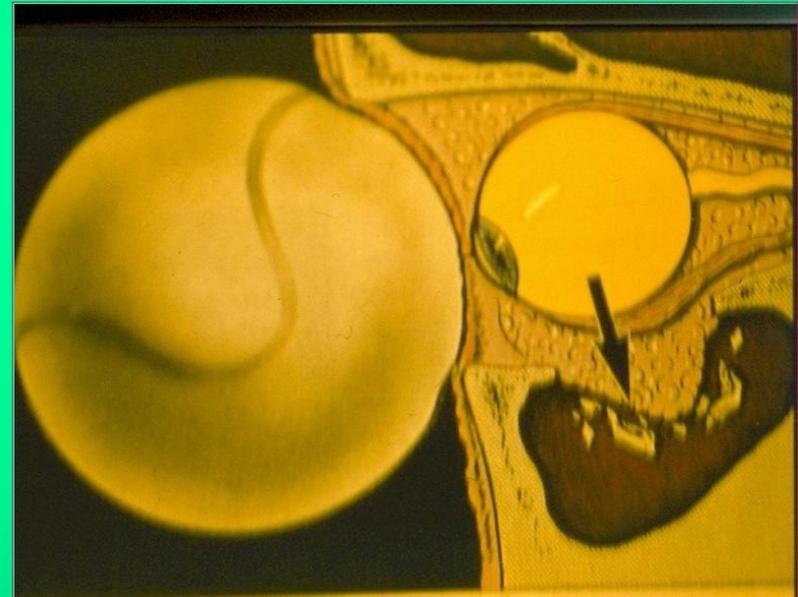

Patología de los Párpados

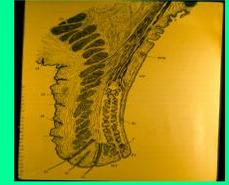

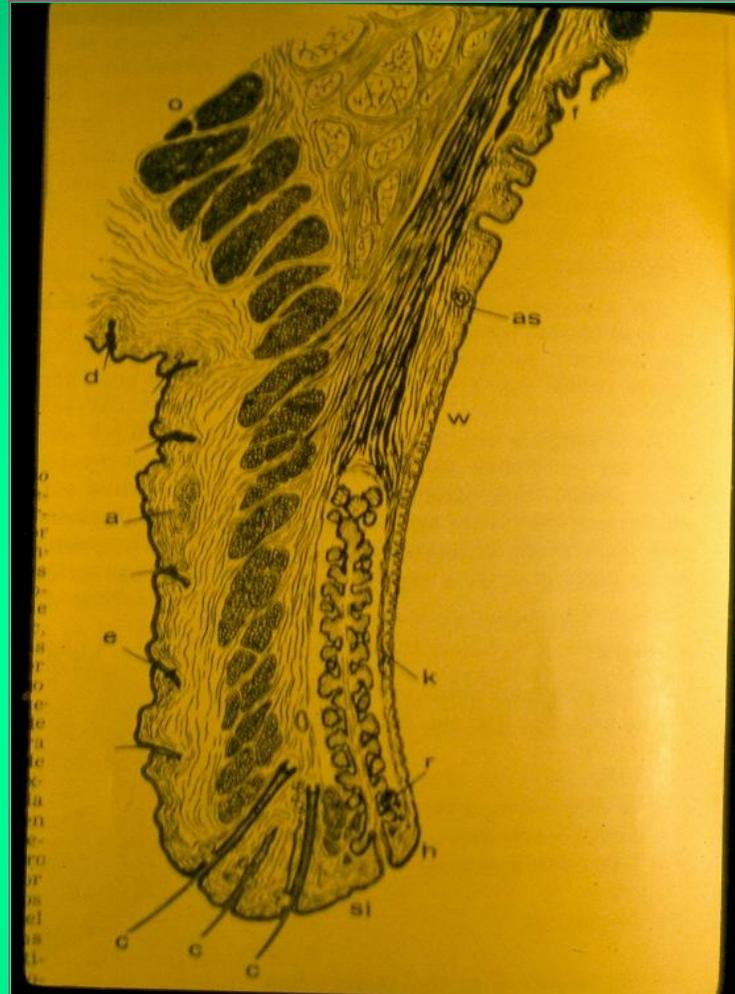

PATOLOGÍA DE LOS PARPADOS



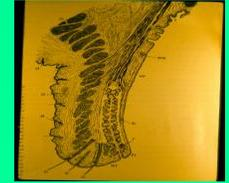

a) Enfermedades de Piel y Espesor

1. Anomalías de pigmentación
2. Enfermedades de las glándulas
3. Trastornos tróficos, angioneuróticos y circulatorios
4. Afecciones inflamatorias



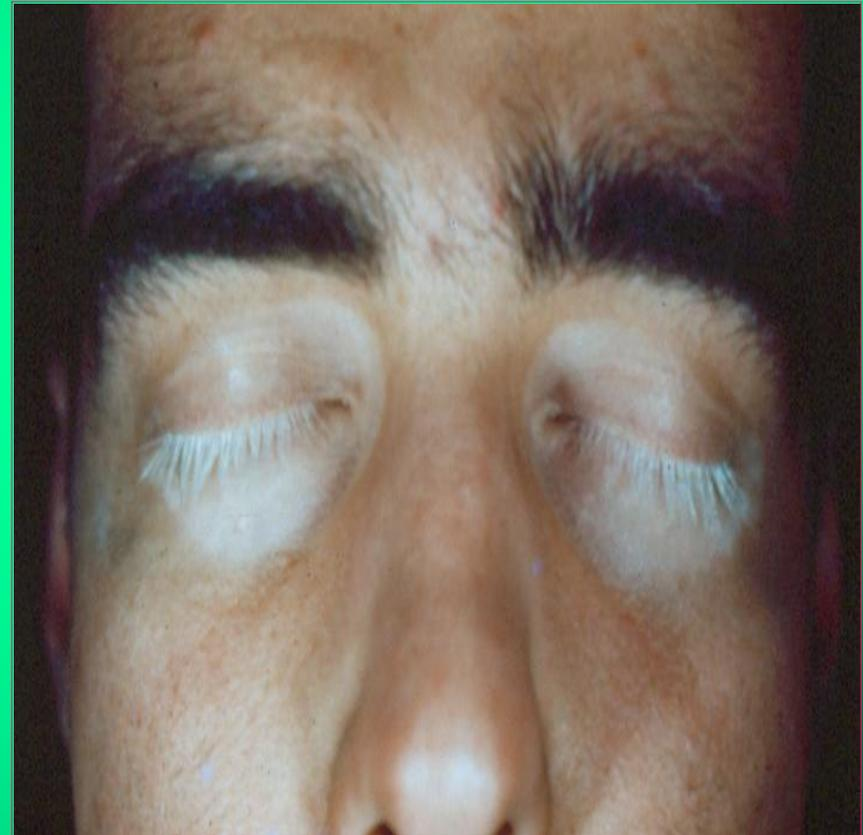

PATOLOGÍA DE LOS PÁRPADOS



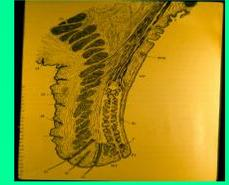

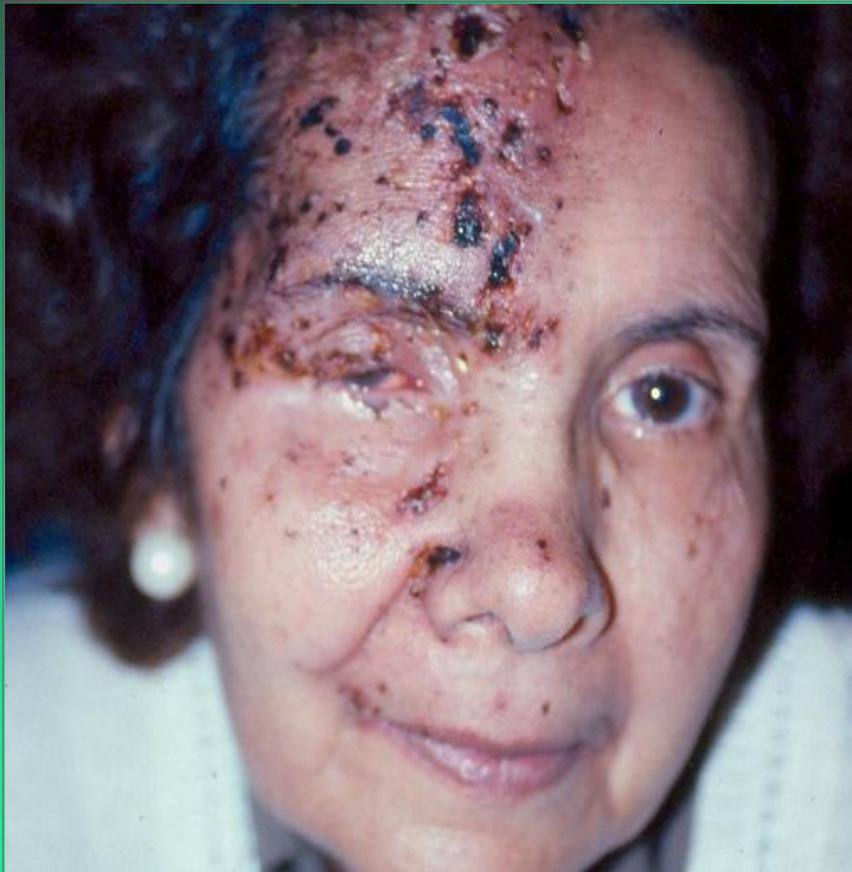

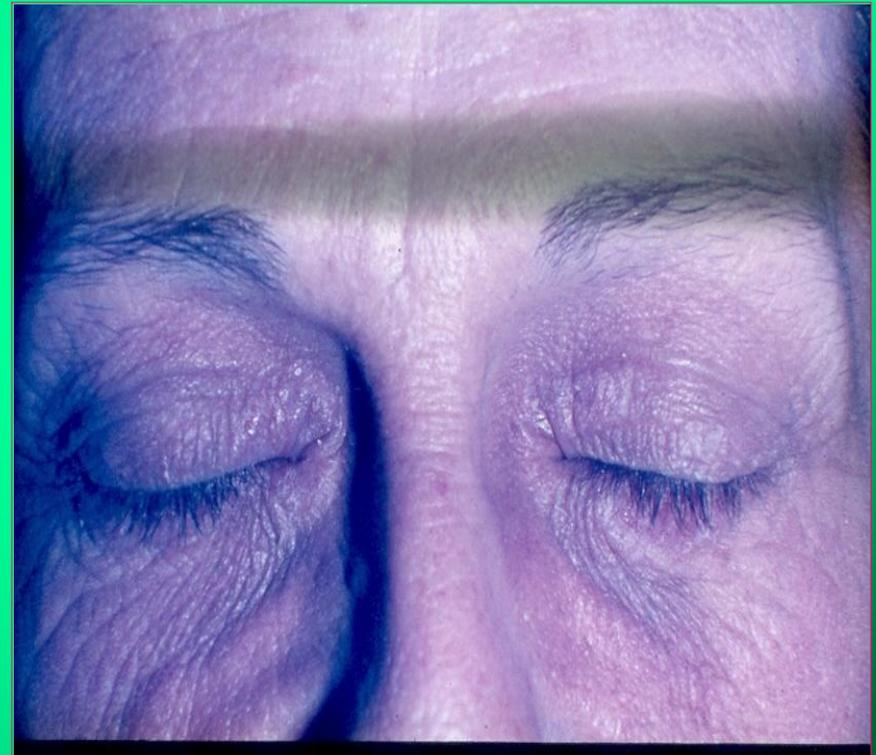

PATOLOGÍA DE LOS PARPADOS



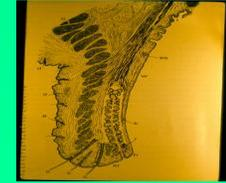

b) Afecciones de borde libre

Blefaritis:

- * Escamosa
- * Ulcerosa
- * Costrosa



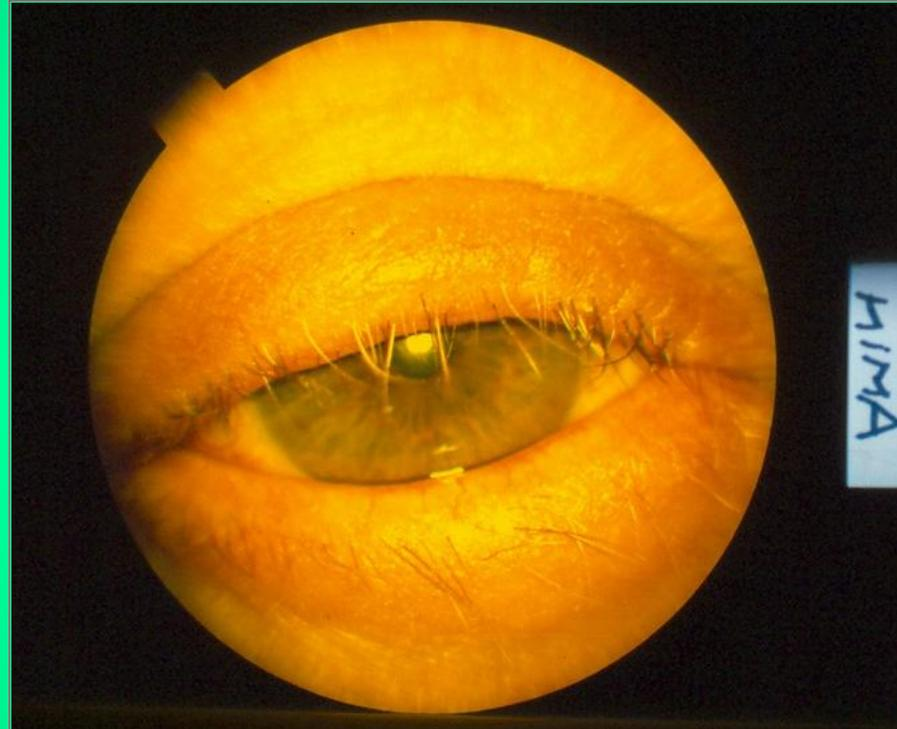

PATOLOGÍA DE LOS PÁRPADOS



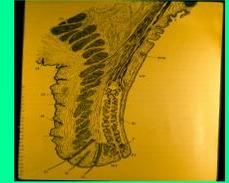

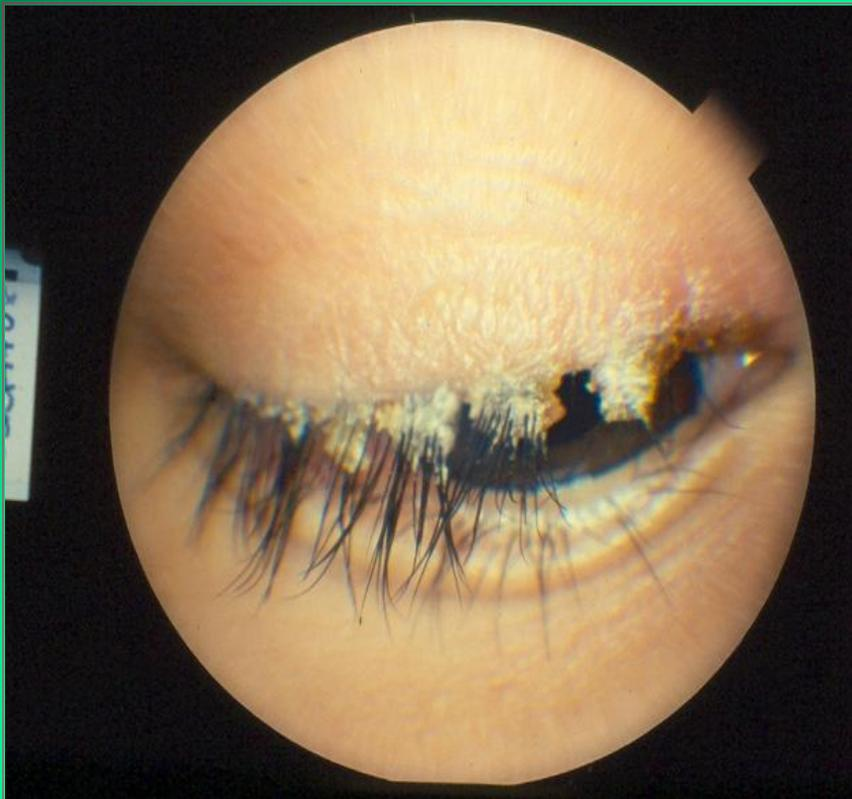

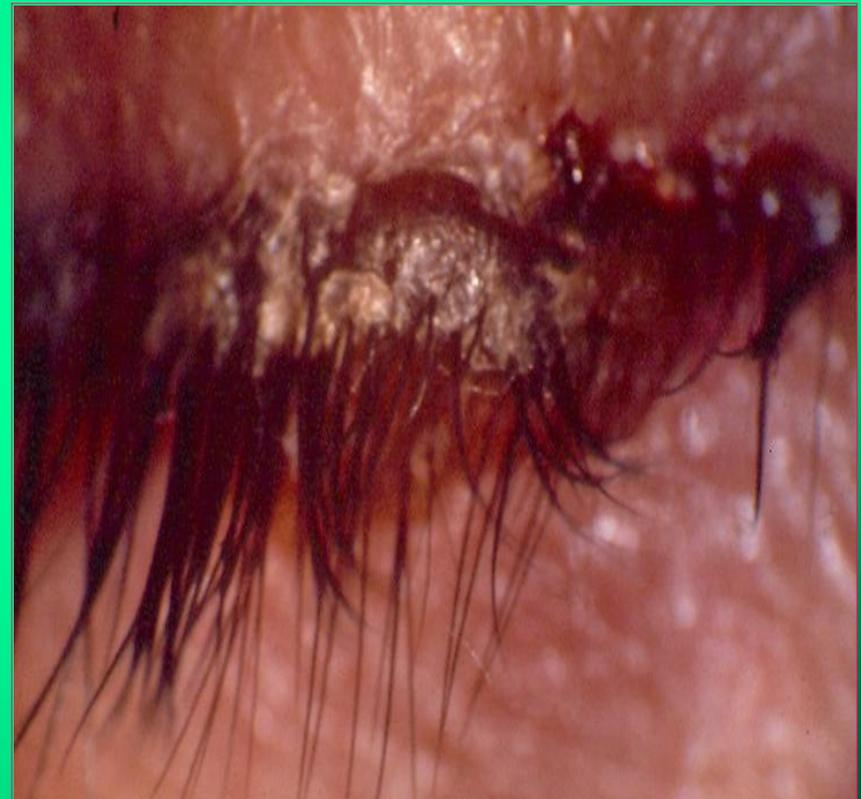

PATOLOGÍA DE LOS PARPADOS

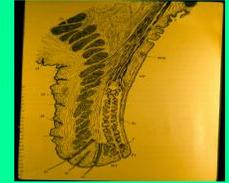

c) Afecciones de las glándulas

1. Orzuelos
2. Chalazión
3. Infartos glandulares



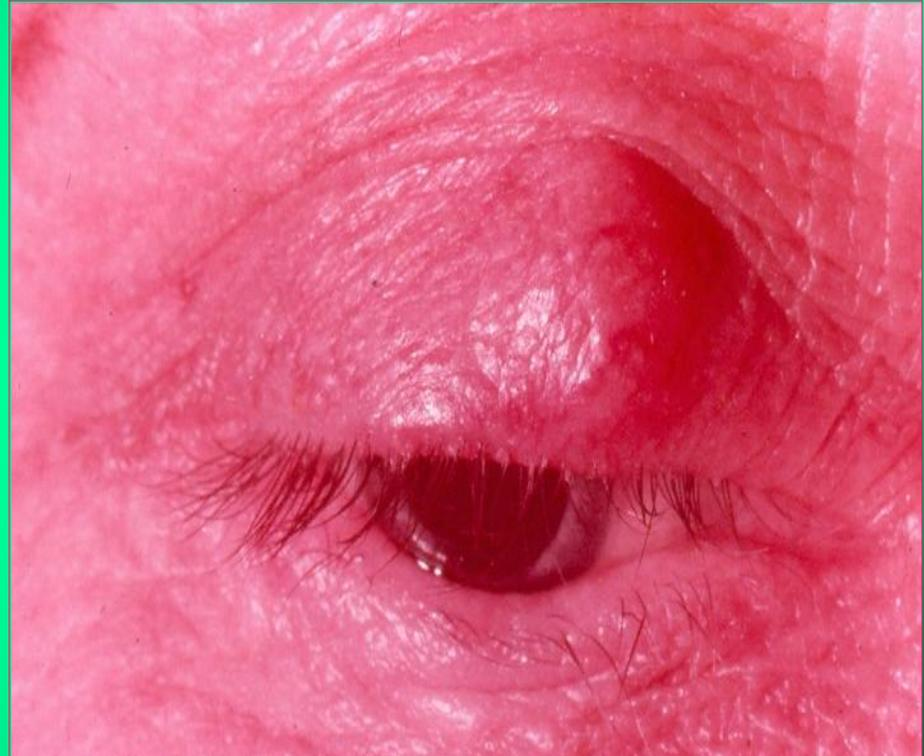

PATOLOGÍA DE LOS PÁRPADOS



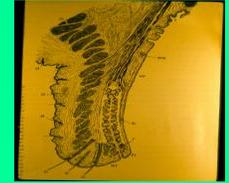

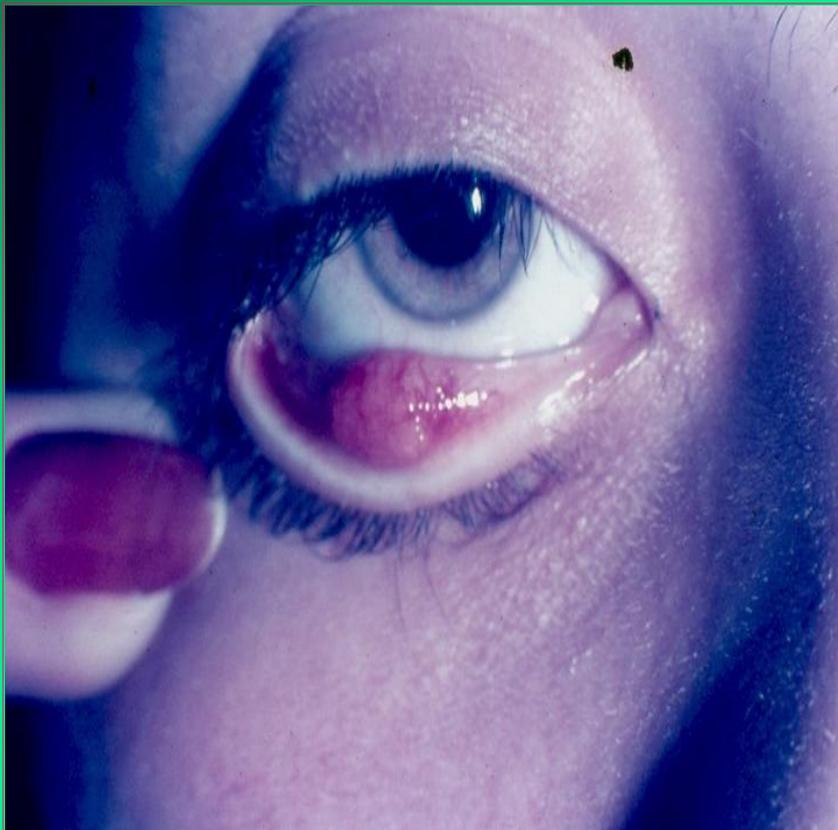

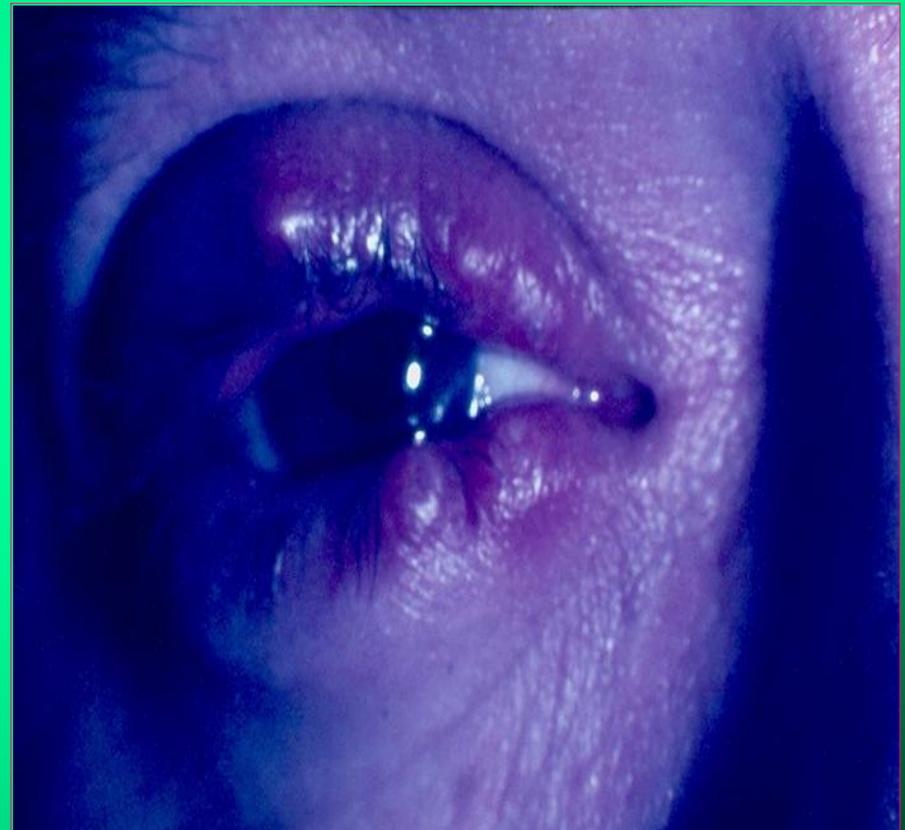

PATOLOGÍA DE LOS PARPADOS



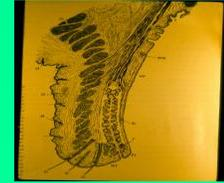

d) Alteración en la Posición

1. Entropion

- * Senil
- * Cicatrizal
- * Espasmódico
- * Congénito



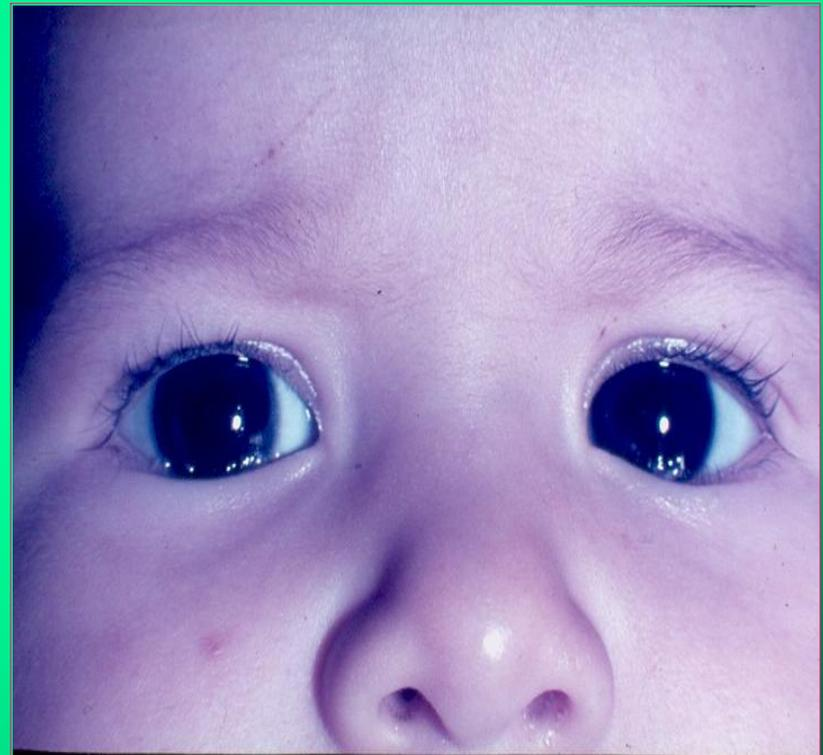

PATOLOGÍA DE LOS PARPADOS

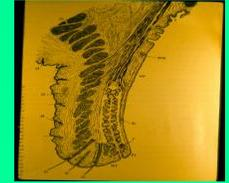

Entropion Senil: *Fisiopatogénia*

- ✓ Atrofia de piel
- ✓ Hipotonía del orbicular
- ✓ Tarso, fascia del RI y OI atróficas
- ✓ Vasculación del tarso
- ✓ Enoftalmo



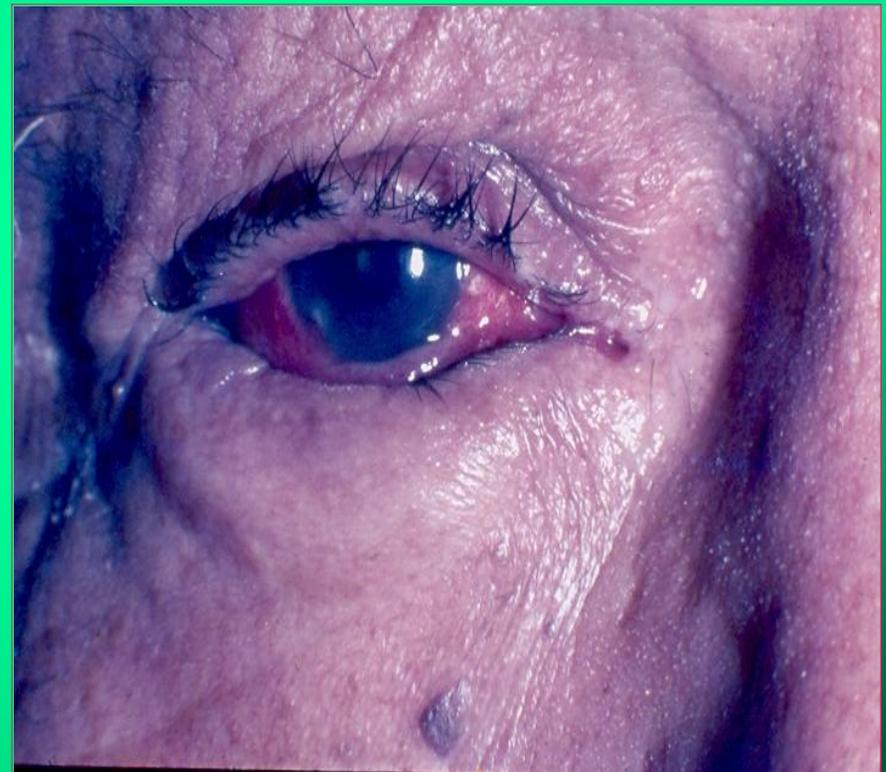

PATOLOGÍA DE LOS PARPADOS



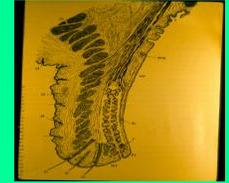

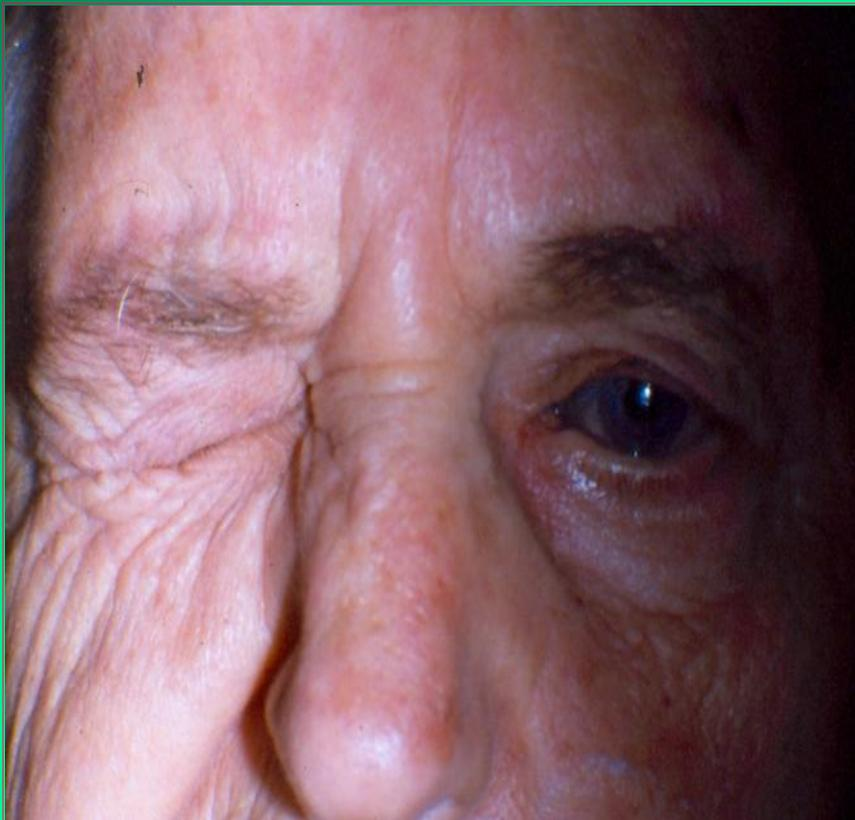

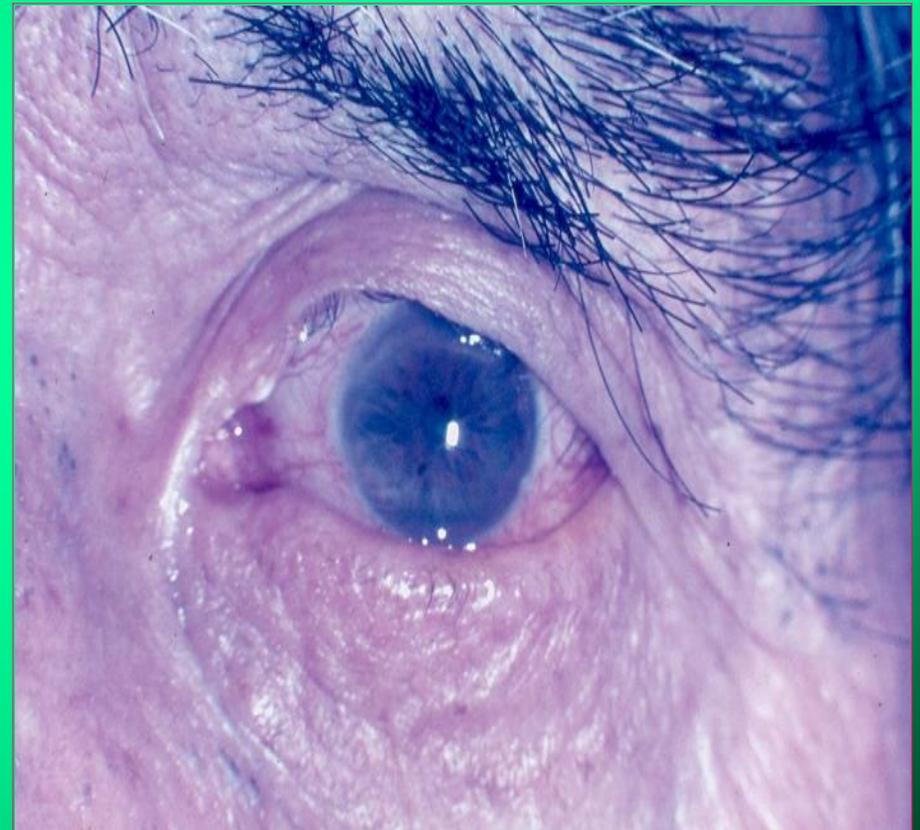

PATOLOGÍA DE LOS PARPADOS



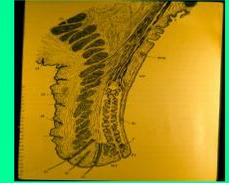

d) Alteración en la Posición

1. Ectropion

- * Senil
- * Cicatrizal
- * Paralítico



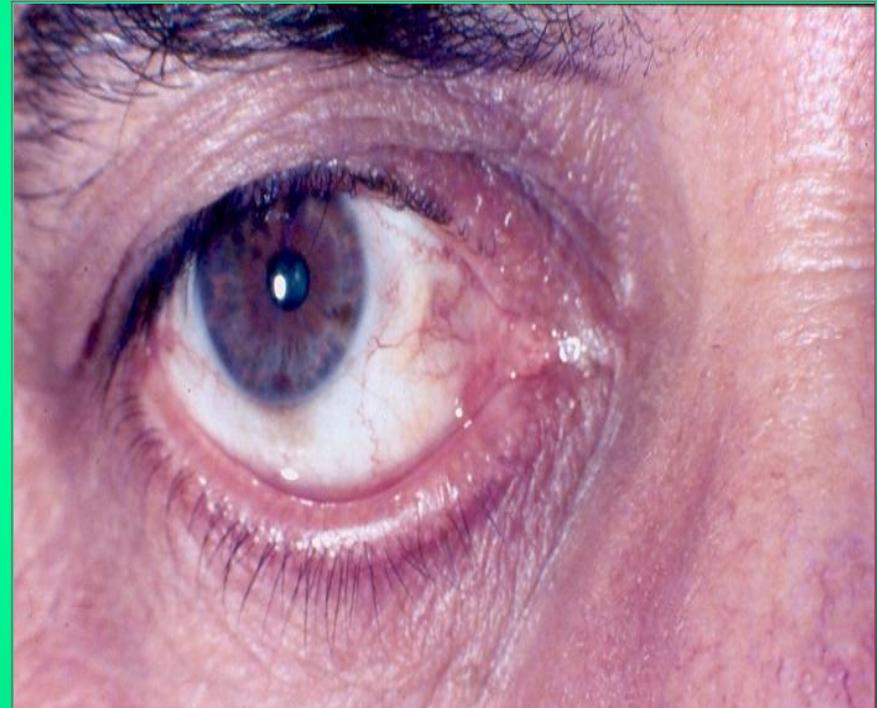

PATOLOGÍA DE LOS PÁRPADOS



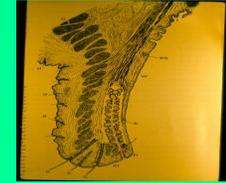

Ectropion Senil: *Fisiopatogénia*

- ✓ Atrofia muscular y cutánea
- ✓ Relajación de los tejidos
- ✓ Elongación del párpado
- ✓ Hipertrofia y queratinización de la conjuntiva tarsal por exposición



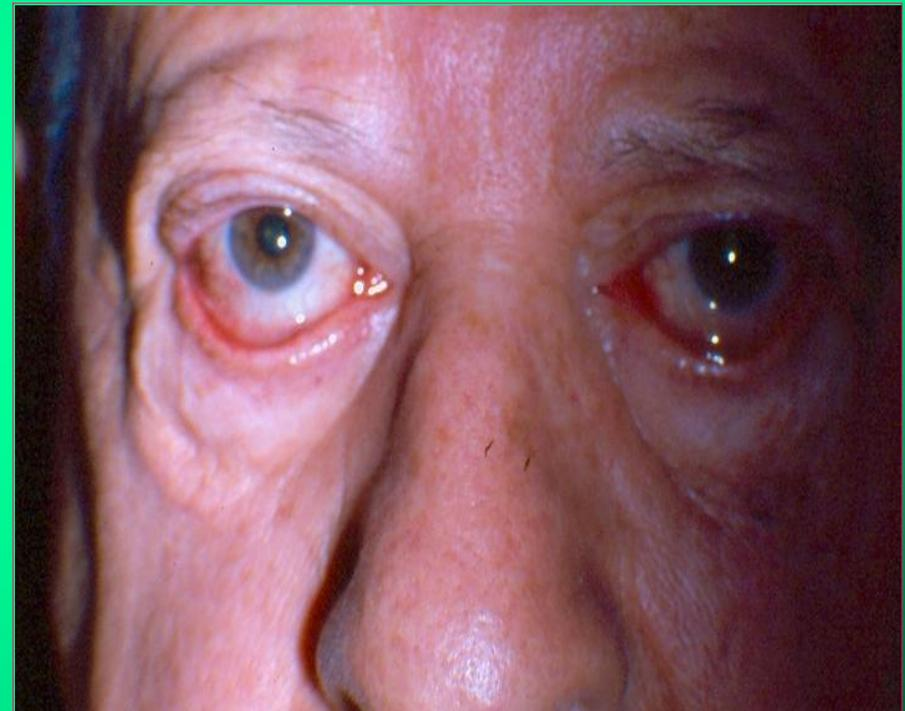

PATOLOGÍA DE LOS PARPADOS



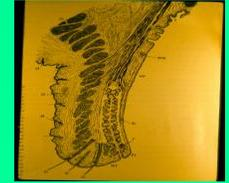

e) Anomalías Congénitas

1. Epicantus

2. Colobomas:

* Congénitos

* Adquiridos:

- Traumáticos

- Consecutivos a
tumores

3. Fimosis



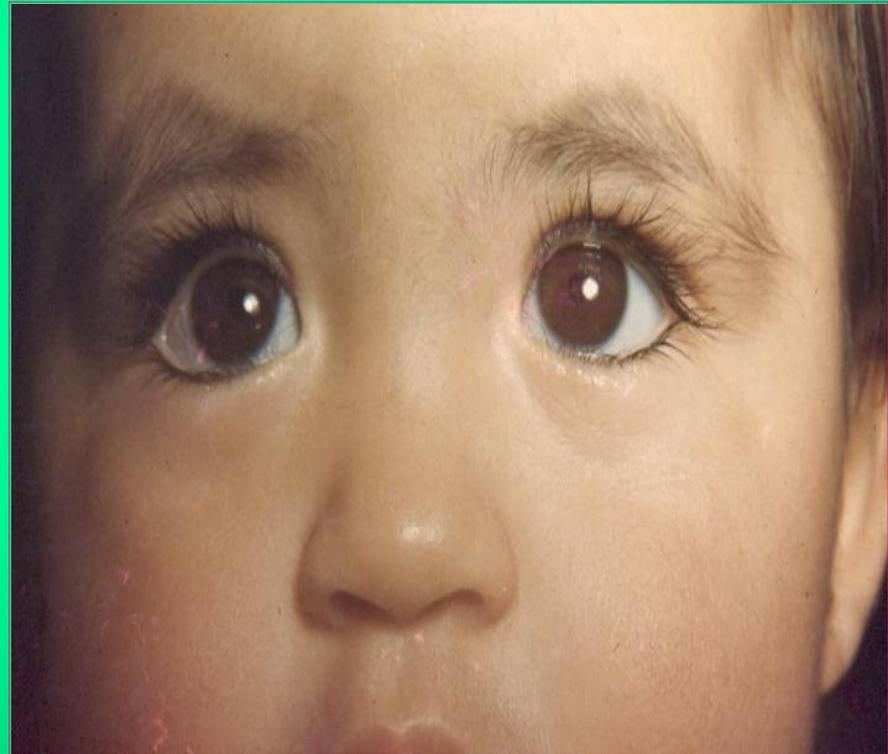

PATOLOGÍA DE LOS PÁRPADOS



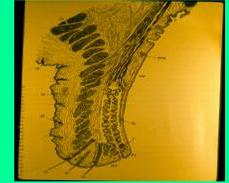

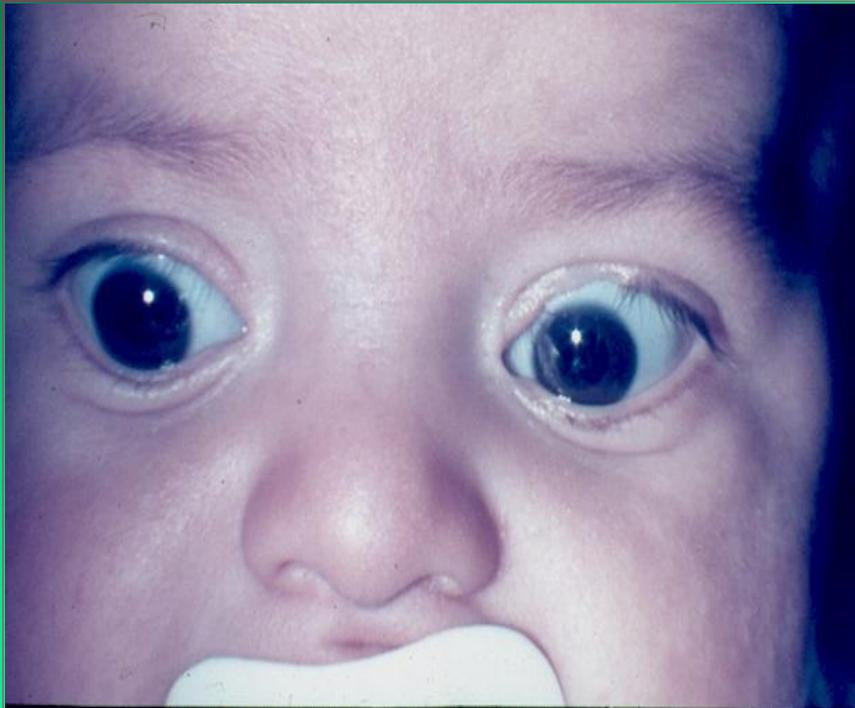

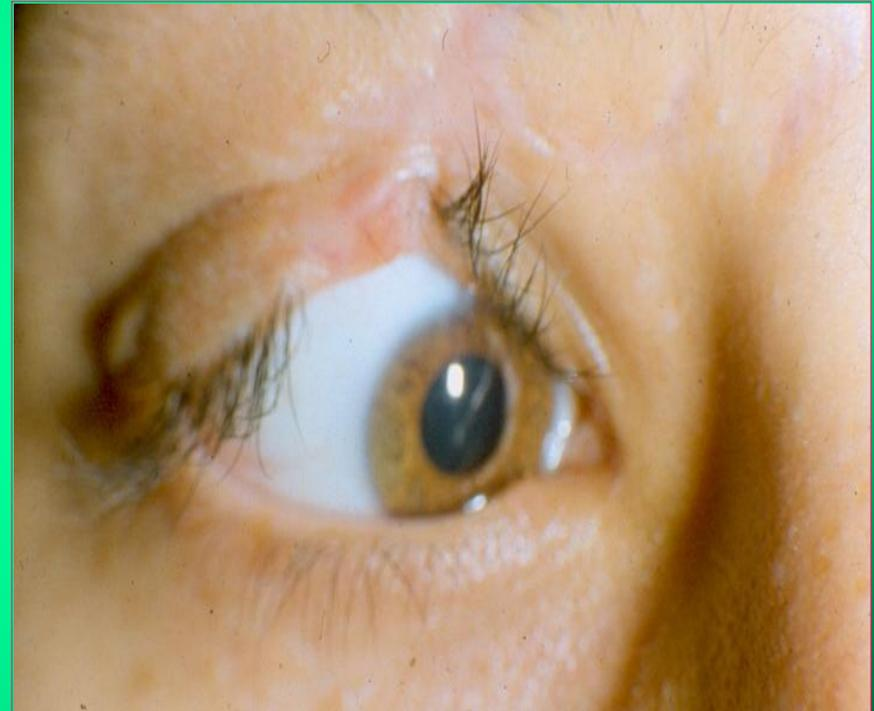

PATOLOGÍA DE LOS PARPADOS



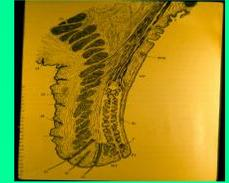

f) Afecciones Musculares

1. Del Orbicular:

- * Blefarospasmo
- * Lagoftalmo

2. Del elevador

- * Ptosis



PATOLOGÍA DE LOS PARPADOS



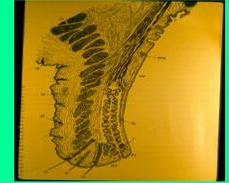

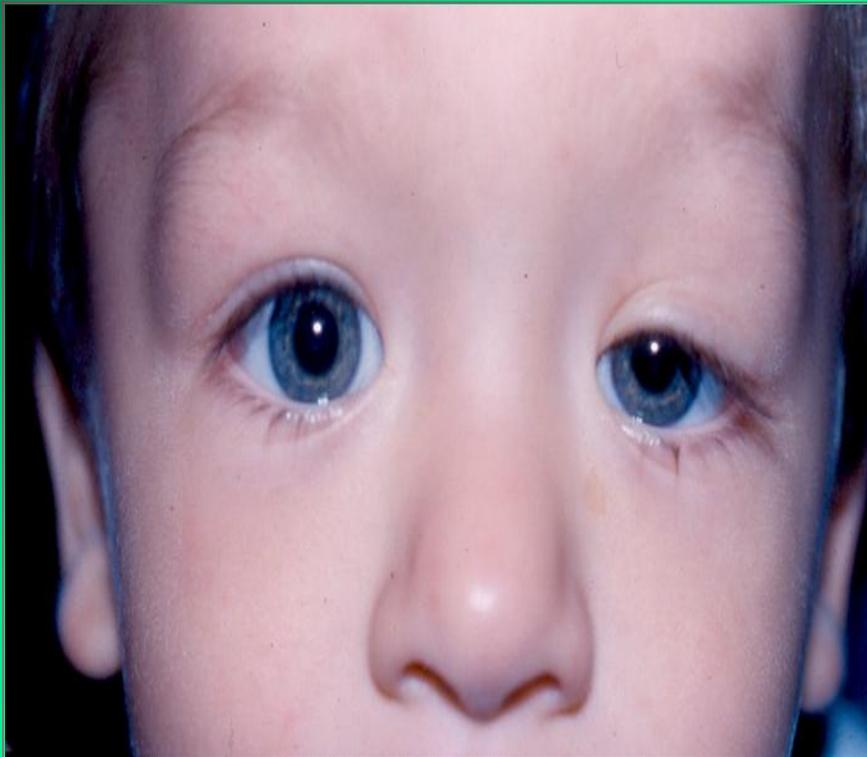

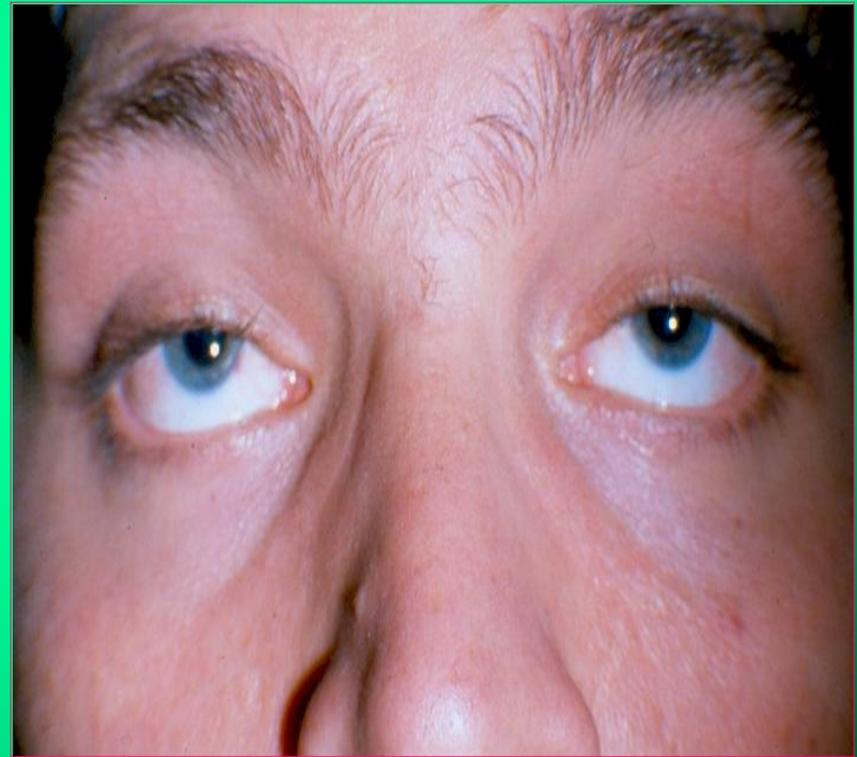

PATOLOGÍA DE LOS PARPADOS



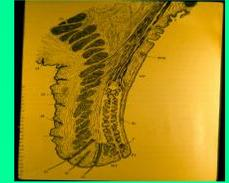

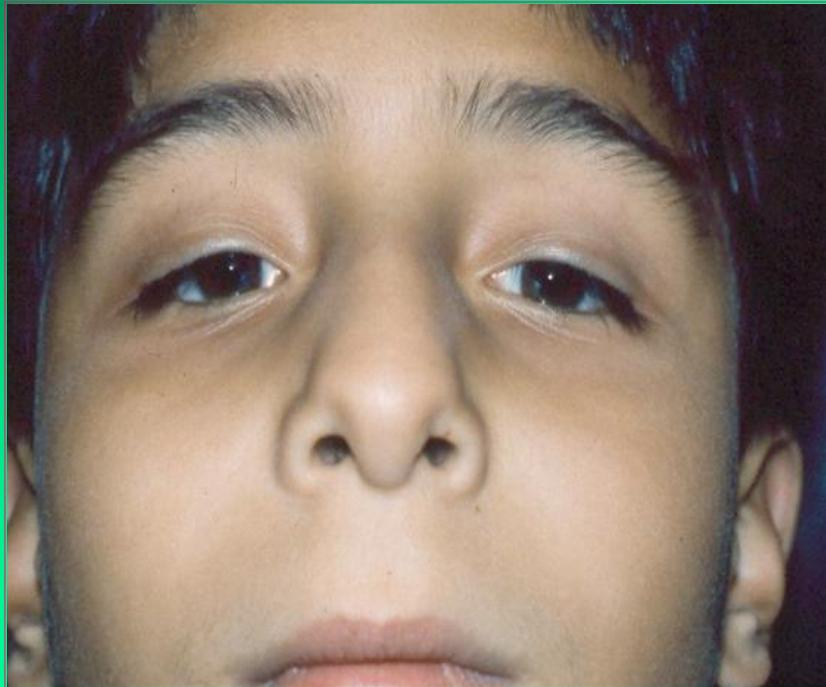

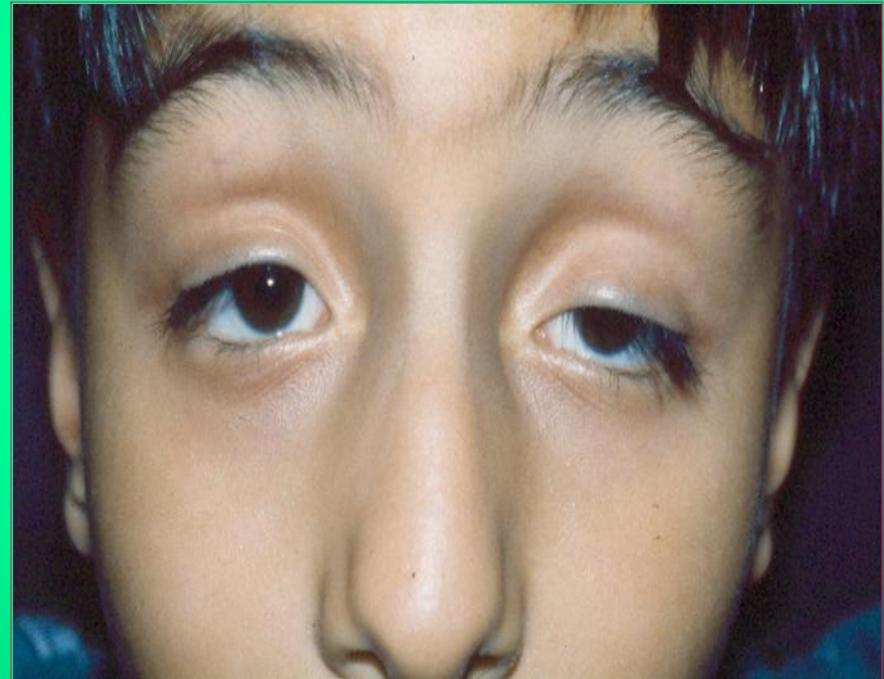

PATOLOGÍA DE LOS PARPADOS



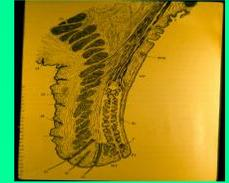

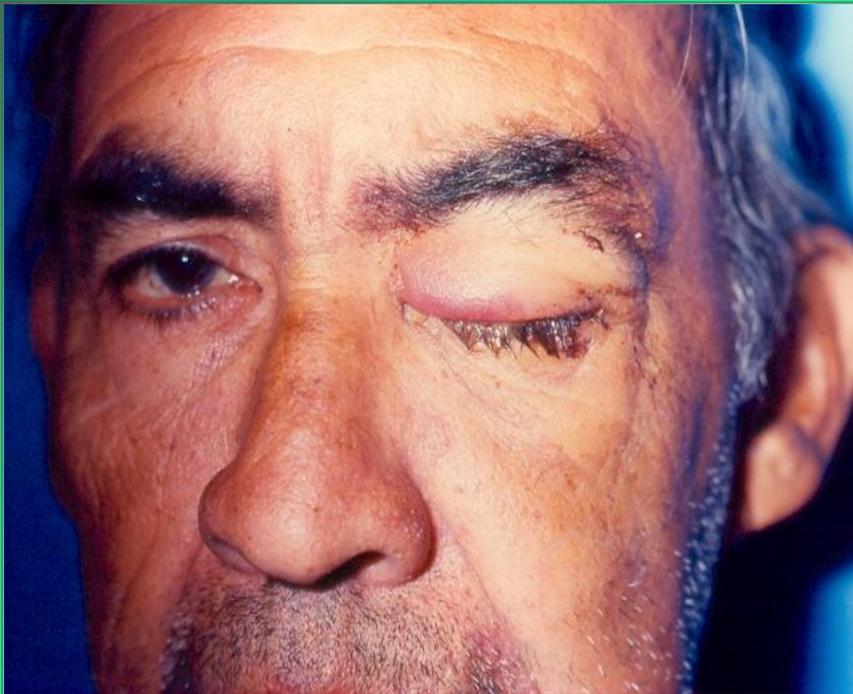

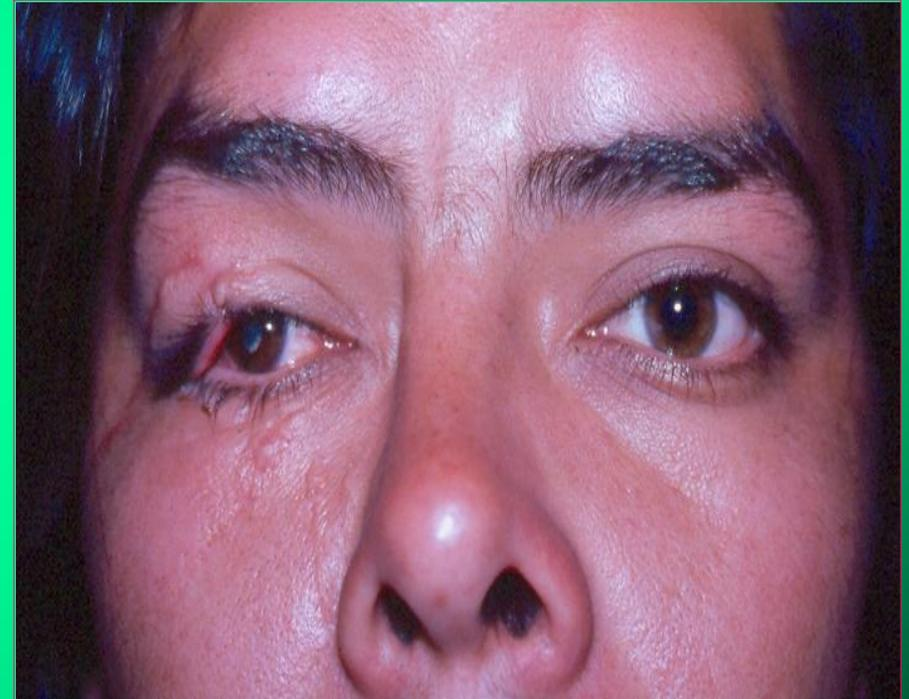

PATOLOGÍA DE LOS PÁRPADOS



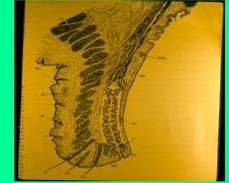

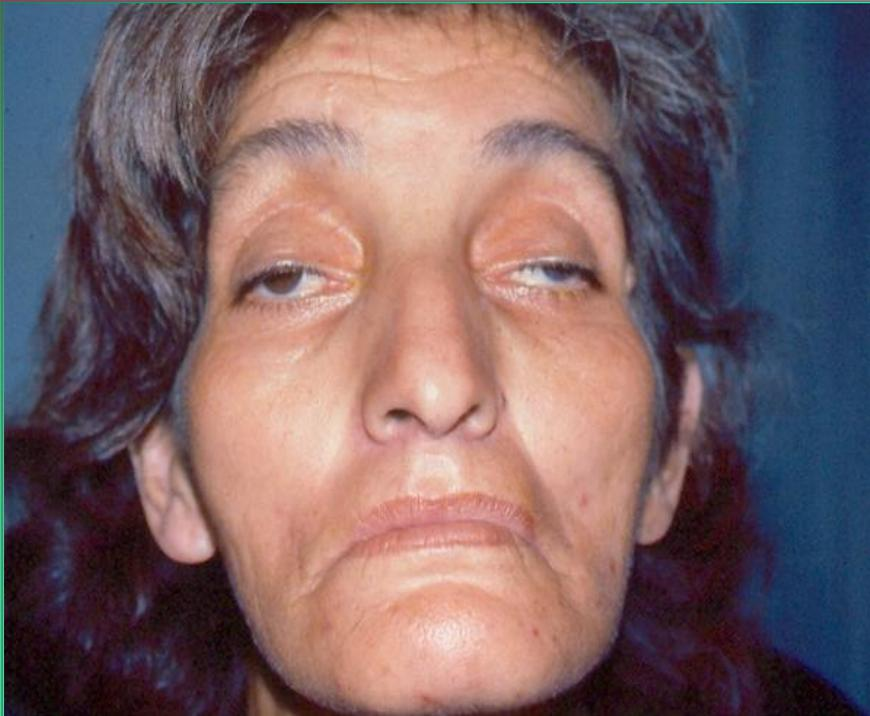

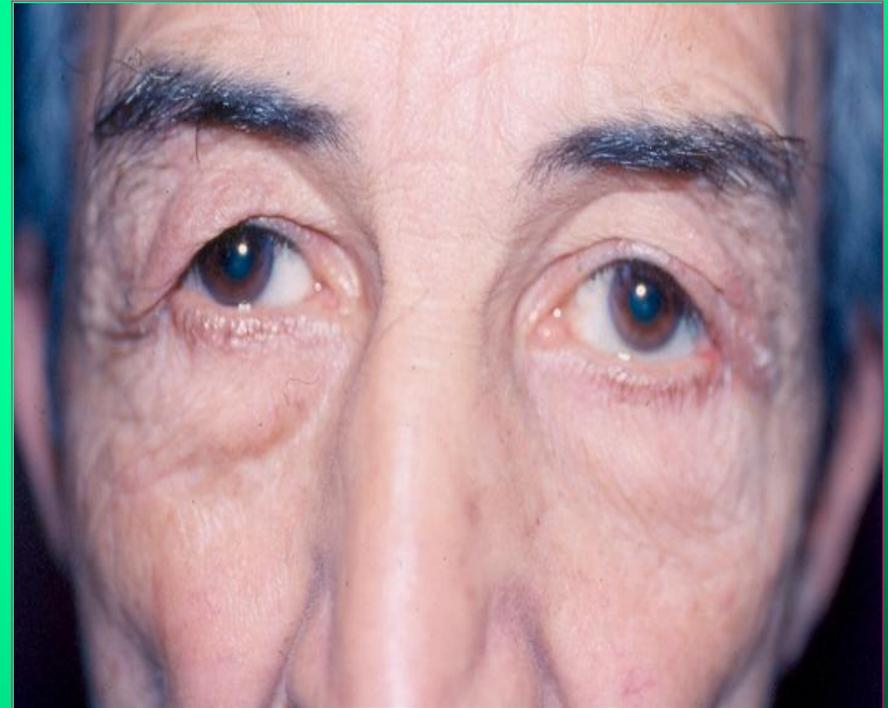

PATOLOGÍA DE LOS PARPADOS



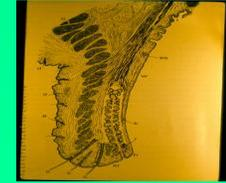

g) Tumores Palpebrales

1. Congénitos

2. Adquiridos:

* Benignos

- Xantelasma
- Papilomas
- Molluscum
- Quistes serosos
- Fibromas
- Lipomas

* Malignos

- Carcinomas
- Epiteliomas

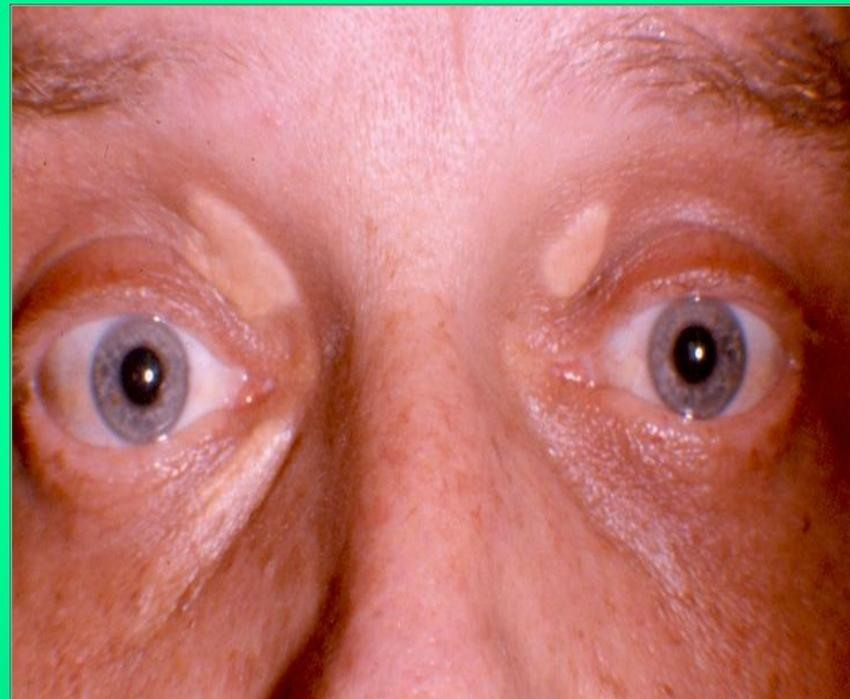

PATOLOGÍA DE LOS PARPADOS



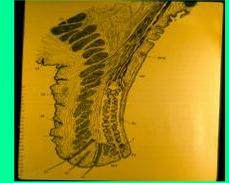

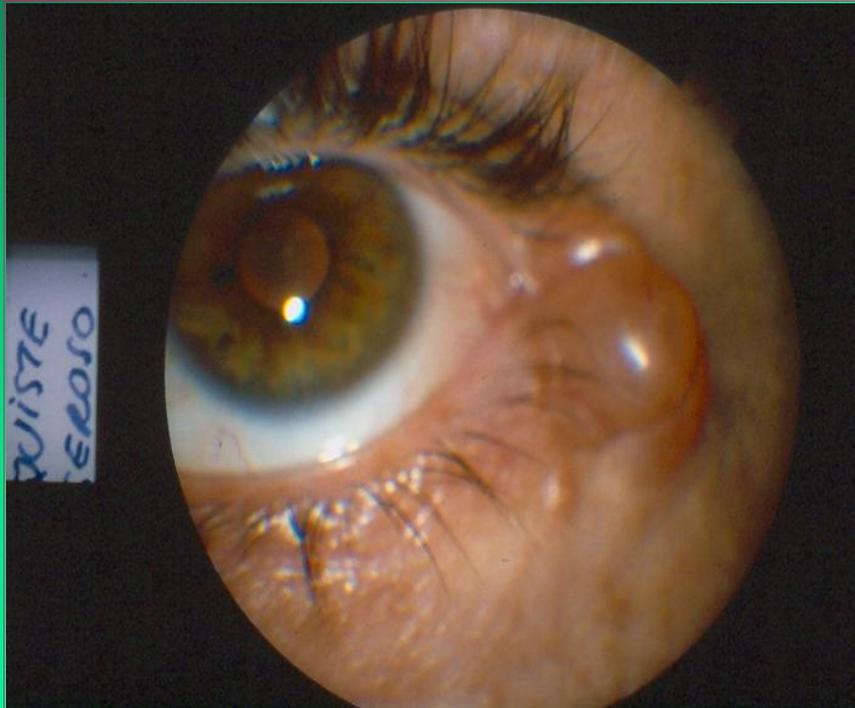

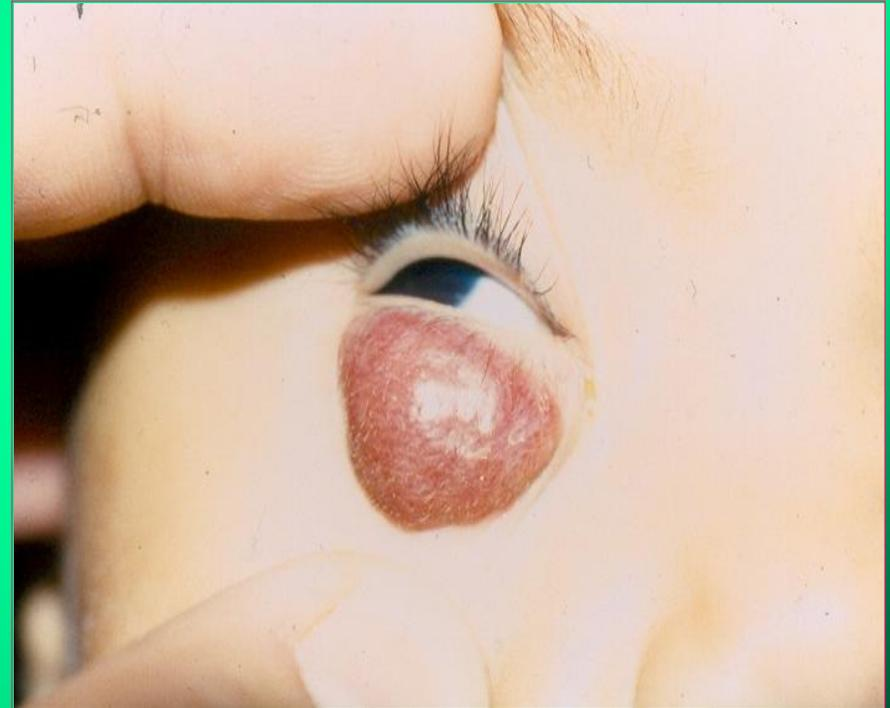

PATOLOGÍA DE LOS PÁRPADOS



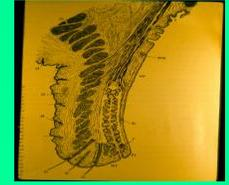

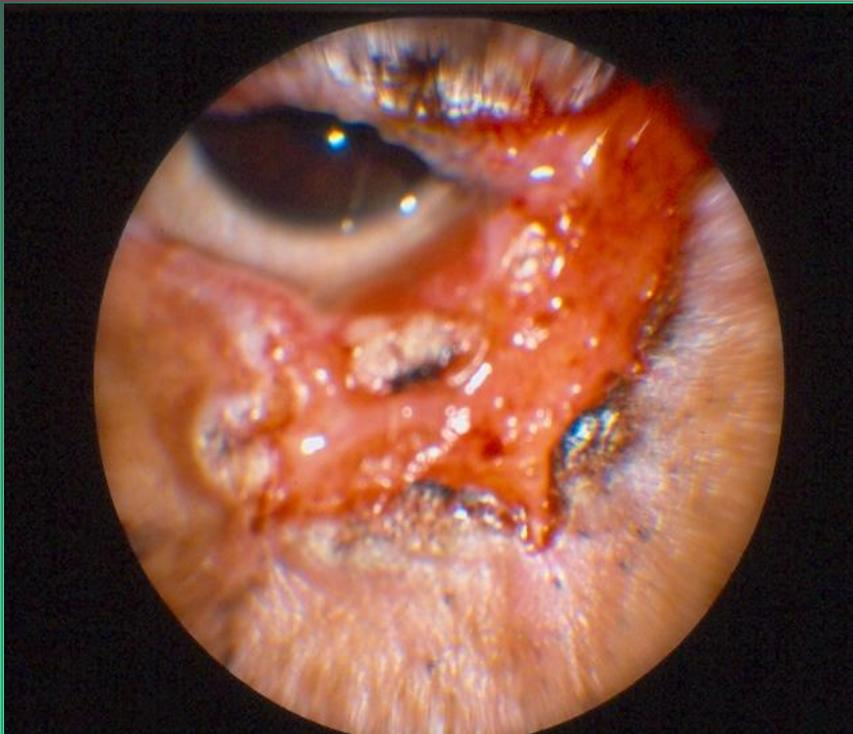

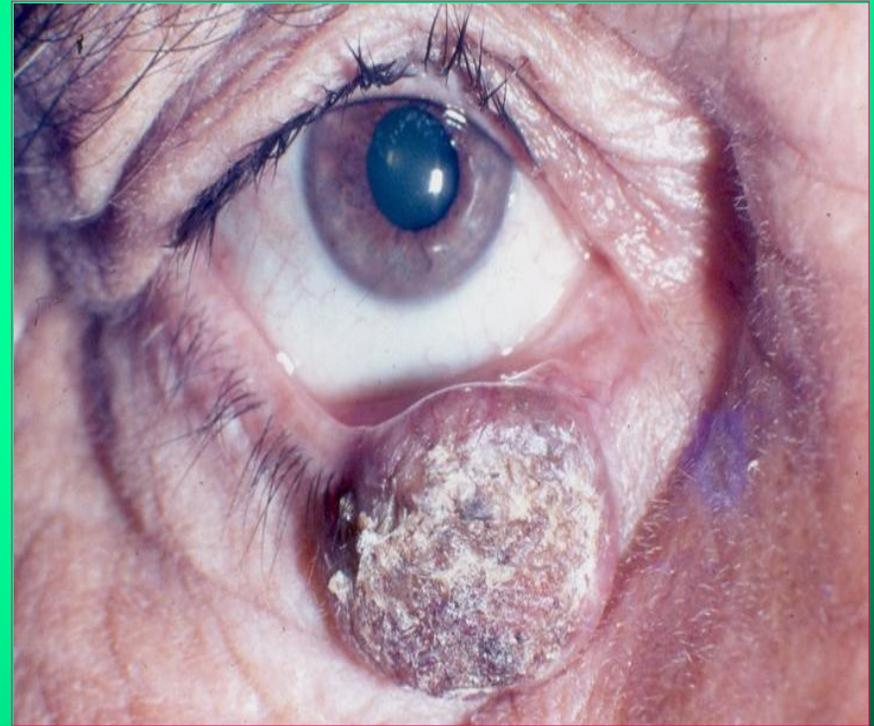

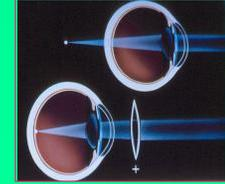

VICIOS DE REFRACCIÓN

Tipos de Ametropías

- ❖ Hipermetropías
- ❖ Miopías
- ❖ Astigmatismo

VICIOS DE REFRACCIÓN



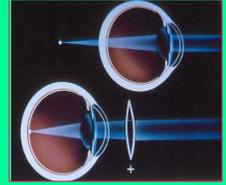

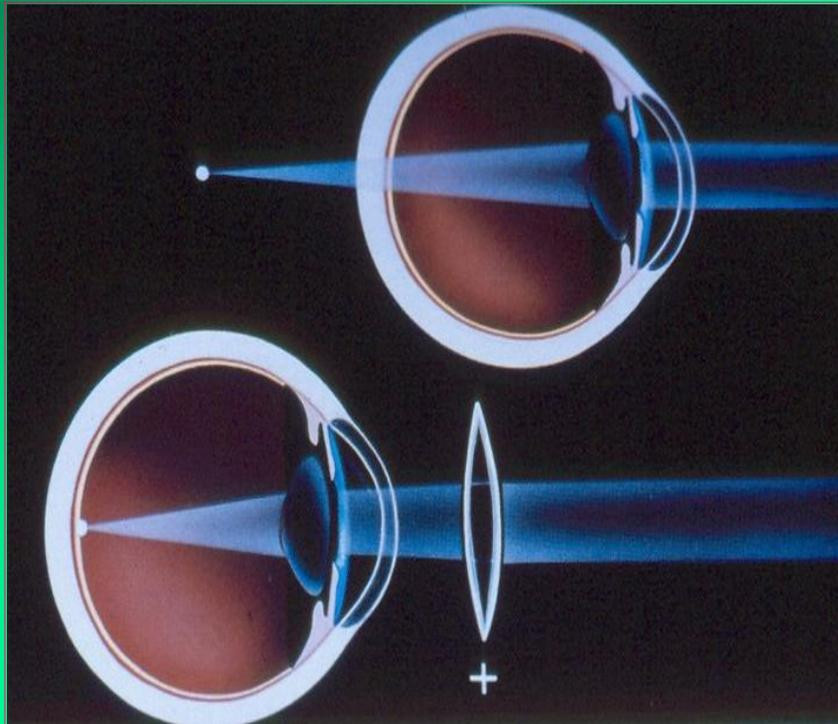

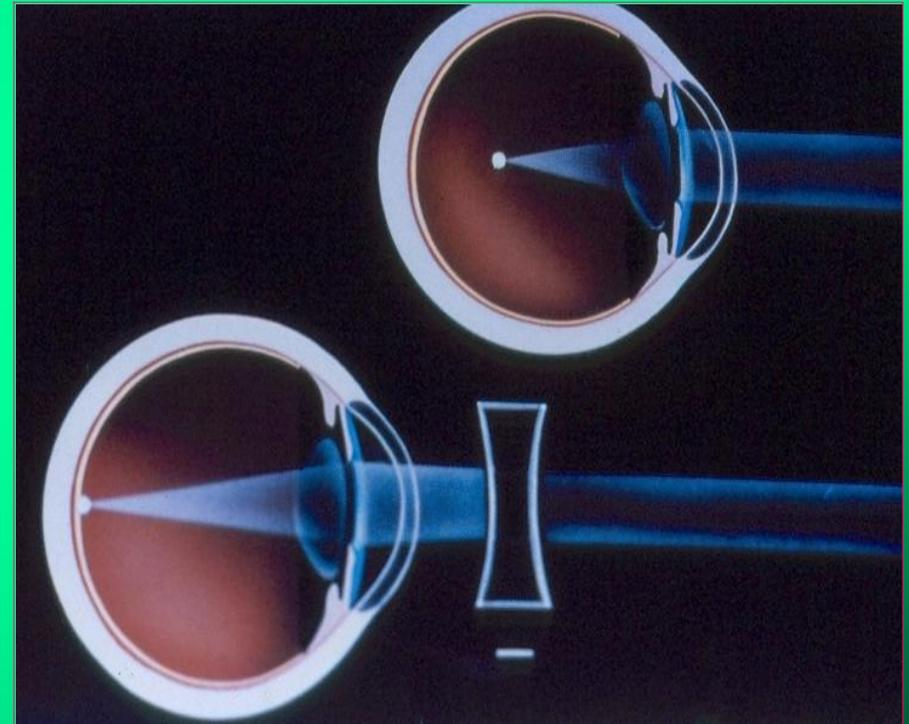

VICIOS DE REFRACCIÓN

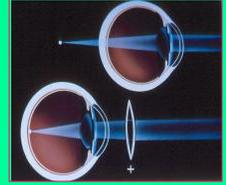

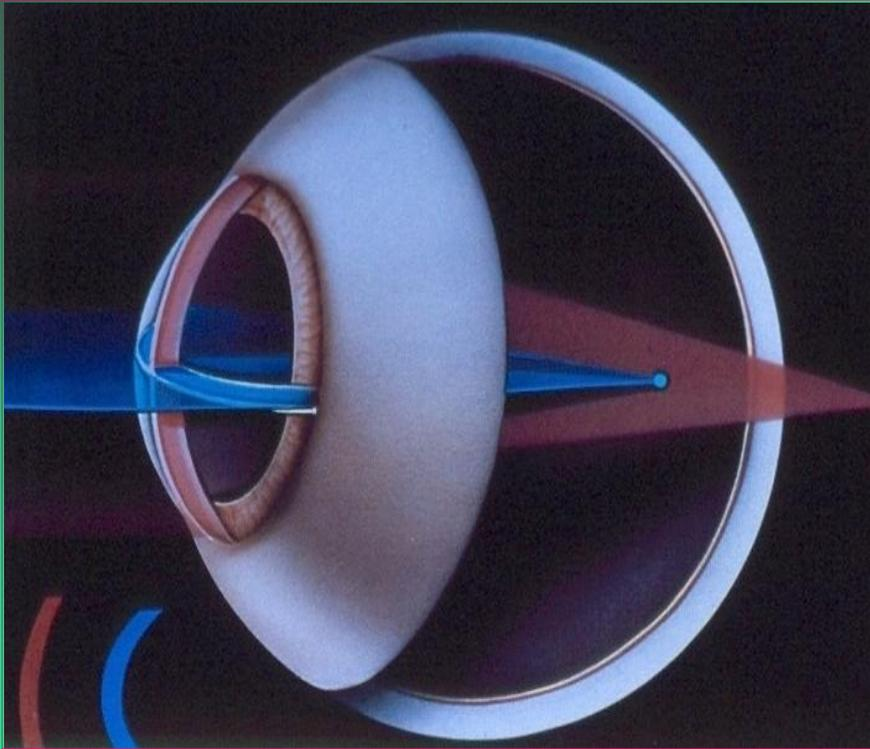

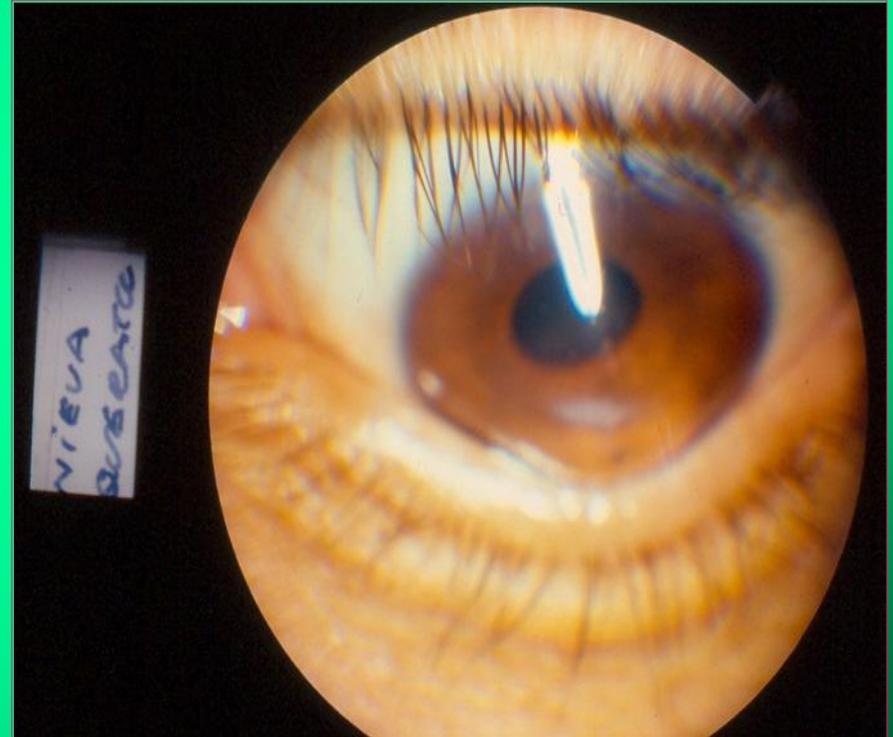

VICIOS DE REFRACCIÓN

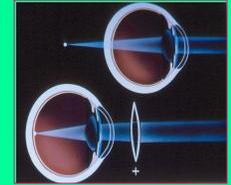

Tratamiento del Astigmatismo

1. Corrección con anteojos
2. Lentes de contacto
3. Quirúrgico



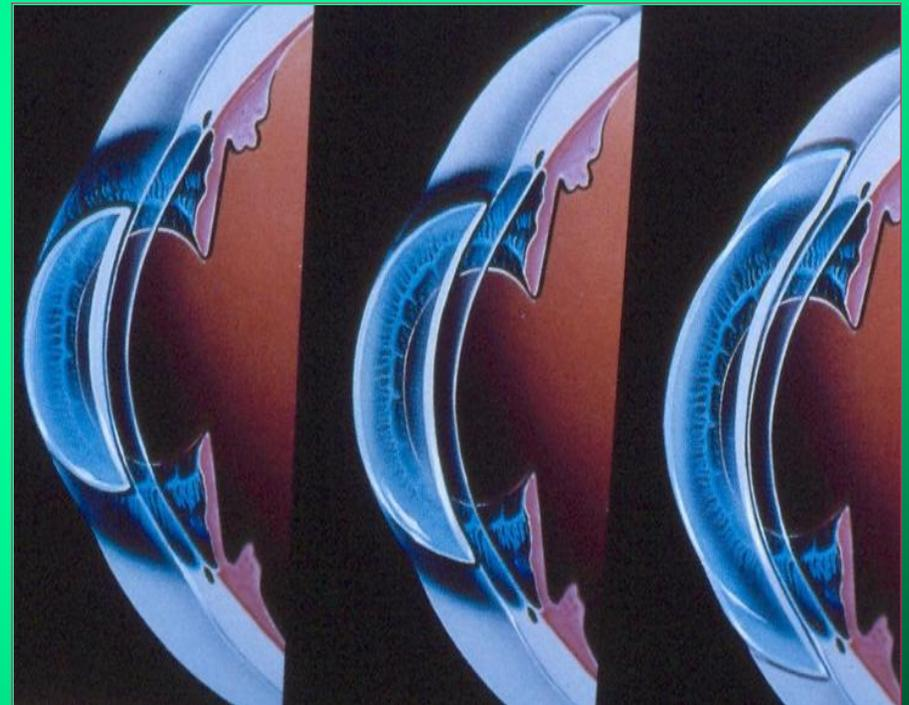

VICIOS DE REFRACCIÓN





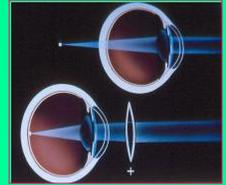

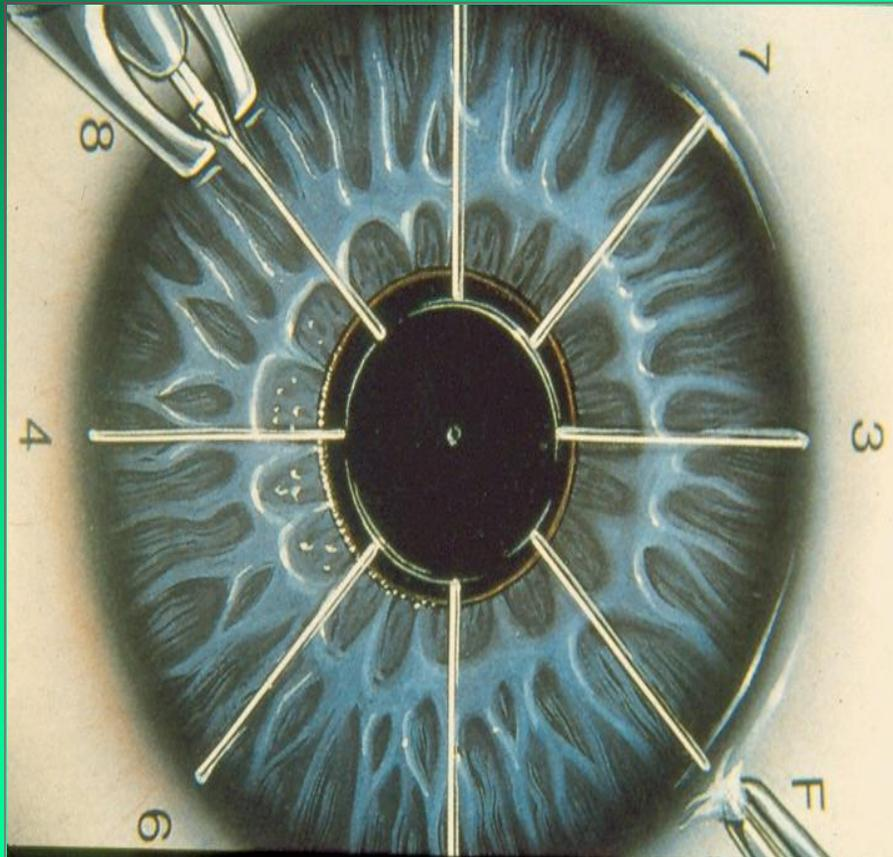

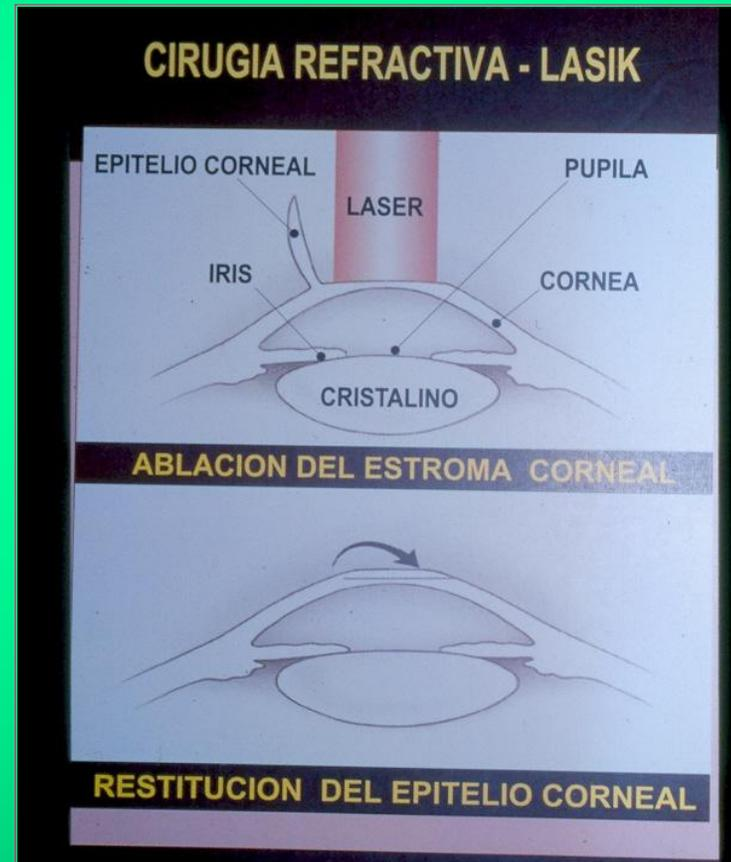

GRACIAS